

EUROPEAN JOURNAL OF

ped on line

PEDIATRIC DERMATOLOGY

EDIZIONE ITALIANA

Cutis marmorata/Cutis marmorata telangiectasica congenita. 4

Sindrome di Down: segni dermatologici. 7

Mastocitosi cutanea diffusa. 13

Verruche del volto: dati epidemiologici. 17

Ulcera digitale isolata persistente come segno di presentazione di lebbra. 22

Nefrocalcinosi persistente conseguente a necrosi sottocutanea neonatale. 26

Cisti naso labiale in età pediatrica. 31

Prevenzione e trattamento del rimbalzo dell'emangioma dopo sospensione del propranololo. 34

Difficoltà nella diagnosi di emangioma neonatale. 49

Melanonichia longitudinale prepuberale. 50



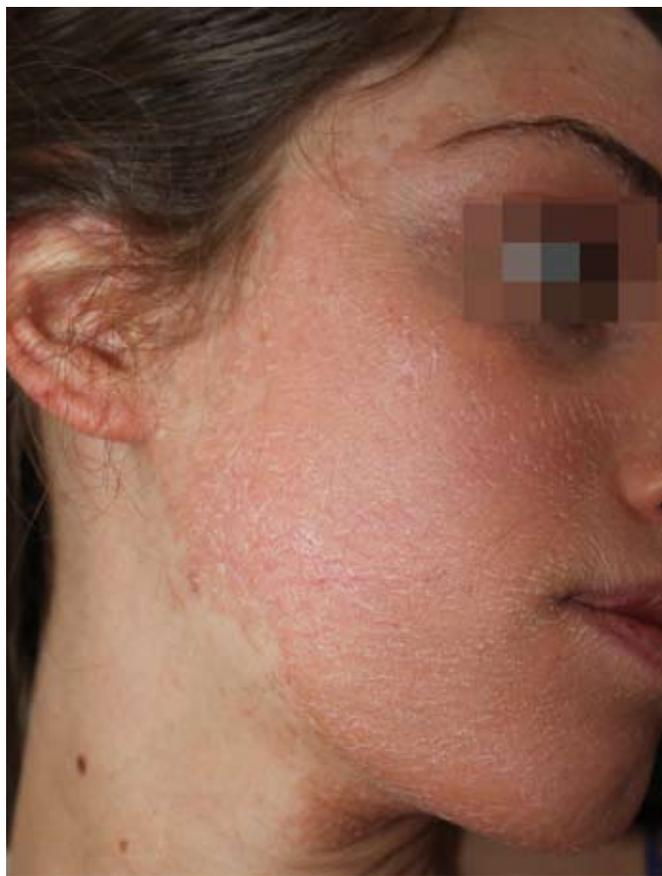

Nevo melanico ipertricotico congenito del volto. 52

Pigmentazione maculare eruttiva idiopatica. 53

Herpes zoster varicelloso. 54

Epidermofizia, psoriasi o dermatite atopica? 55

Bolle emorragiche da suzione nel neonato. 56

Granuloma anulare disseminato. 57

Quando il dermoscopio è utile: lichen anulatus. 58

Lichen sclerosus familiare. 59

Pitiriasis rubra pilaris. 60

Mastocitoma in chiazza con anamnesi silente. 62

Metastasi cutanee come segno iniziale di carcinoma mammario. 63

Sporotricosi linfangitica. 64

POST-GRADUATE JOURNAL OF
THE EUROPEAN SOCIETY FOR
PEDIATRIC DERMATOLOGY
ISSN 2239 - 5709



vol. 24, **1** 2014