

EDIZIONE ITALIANA

*Mastocitosi/Scabbia.* 196

*S. di Gianotti-Crosti da virus di Epstein-Barr.* 199

*Dermatite da mollusco contagioso.* 201

*S. di Vörner in diversa fase evolutiva.* 203

*Pachionichia congenita e pseudocorni cutanei.* 205

*Istiocitosi a cellule di Langerhans multisistemica a esordio cutaneo.* 209

*Verruche plantari guarite con solfato di zinco.* 215

*S. di Gianotti-Crosti: classificazione.* 218

*Aspetti tricoscopici di moniletrix.* 241

*Diversa evoluzione di tre emangiomi infantili nello stesso soggetto.* 242

*Rapporti tra seno dermico, aplasia cutis e segno del collare.* 244



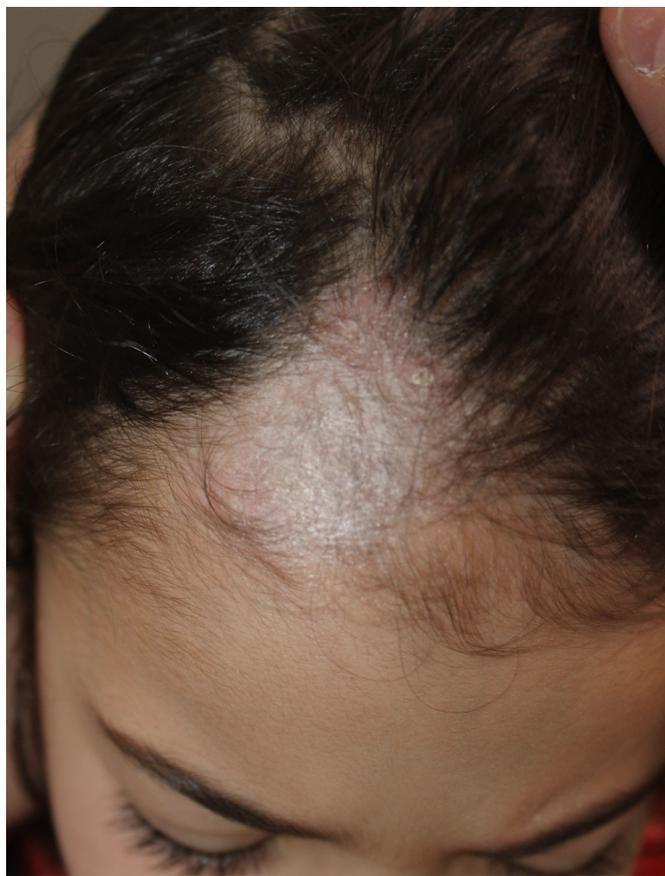

*Solco perineale.* 245

*Nevo lipomatoso.* 246

*Nevo connettivale zosteriforme.* 247

*Nevo con pigmentazione centrale.* 248

*Cutis marmorata fisiologica.* 249

*Telogen effluvium sincrono neonatale.* 250

*Dermatite atopica o sindrome IperIgE?* 251

*Diagnosi contrastata di scabbia.* 252

*Granuloma anulare profondo.* 253

*Alopecia da break dance.* 254

*Tricoteiromania.* 255

*Istiocitosi a cellule di Langerhans acquisita cutanea.* 256