

EUROPEAN JOURNAL OF

# ped on line

PEDIATRIC DERMATOLOGY

EDIZIONE ITALIANA

*Verruca plantare / Callo, occhio di pernice.* 68

*Correlazione tra gravità della dermatite atopica infantile e livelli di chemochina derivata dai macrofagi e di interleuchina 18.* 71

*Che cosa c'è di nuovo nella terapia della psoriasi infantile.* 78

*A proposito di un caso di facomatosi pigmento-cheratotica con interessamento multisistemico.* 89

*Igiene della cute neonatale: studio randomizzato, controllato di 4 settimane.* 93

*Nevo ipotricotico.* 113



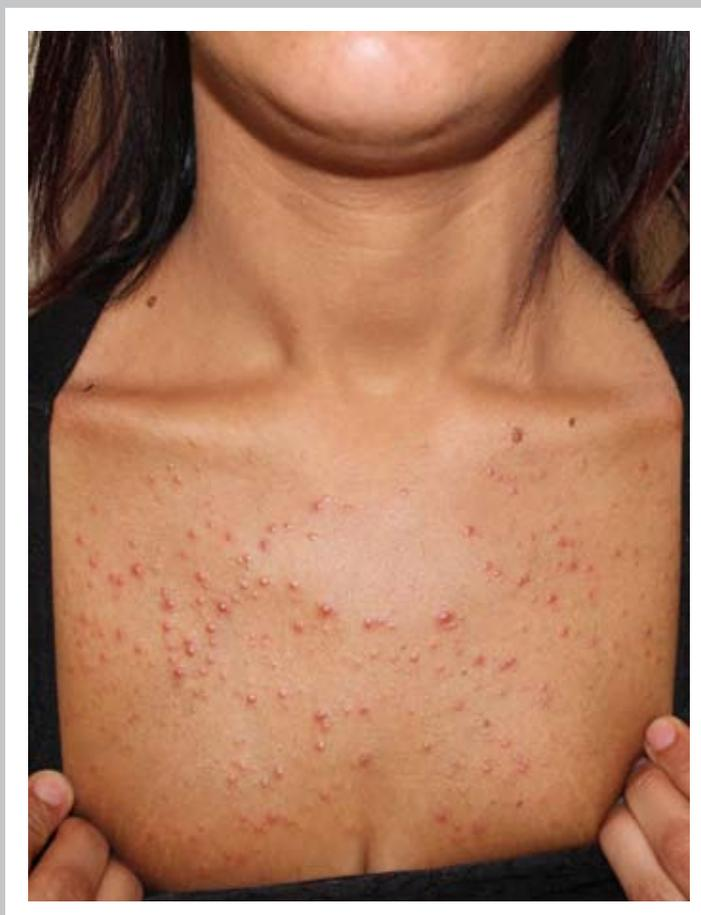

*Chiazza salmone vulvare.* 114

*Capelli impettinabili (pili trianguli et canalliculi).* 116

*Ipersensibilità di tipo bolloso a zanzara.* 118

*Psoriasi focale.* 120

*Follicoliti da olio d'oliva.* 121

*Papillomatosi confluyente e reticolata di Gougerot-Carteaud.* 122

*Paracheratosi granularea.* 124

*Acne di Maiorca.* 126

*Sindrome delle lentigini multiple (LEOPARD).* 127

POST-GRADUATE JOURNAL OF  
THE EUROPEAN SOCIETY FOR  
PEDIATRIC DERMATOLOGY  
ISSN 2239 - 5709



vol. 25, **2** 2015