

EUROPEAN JOURNAL OF

ped on line

PEDIATRIC DERMATOLOGY

EDIZIONE ITALIANA

Mollusco contagioso/Linfangioma superficiale. 4

Piodermite bollosa complicata da setticemia. 7

Complesso di Carney. 9

Sindrome cardio-facio-cutanea. 14

Epidermolisi bollosa semplice con atresia pilorica e distrofia muscolare. 17

Significato clinico del numero di piastrine nella dermatite atopica infantile. 21

Trattamento degli esantemi paravirali infantili meno frequenti. 25

Telangiectasie nevoidi acquisite e chiazze vinose acquisite. 30

Displasia tibiale conferma la diagnosi di NF1. 49

Nevo melanocitario emoderotico targetoide. 50



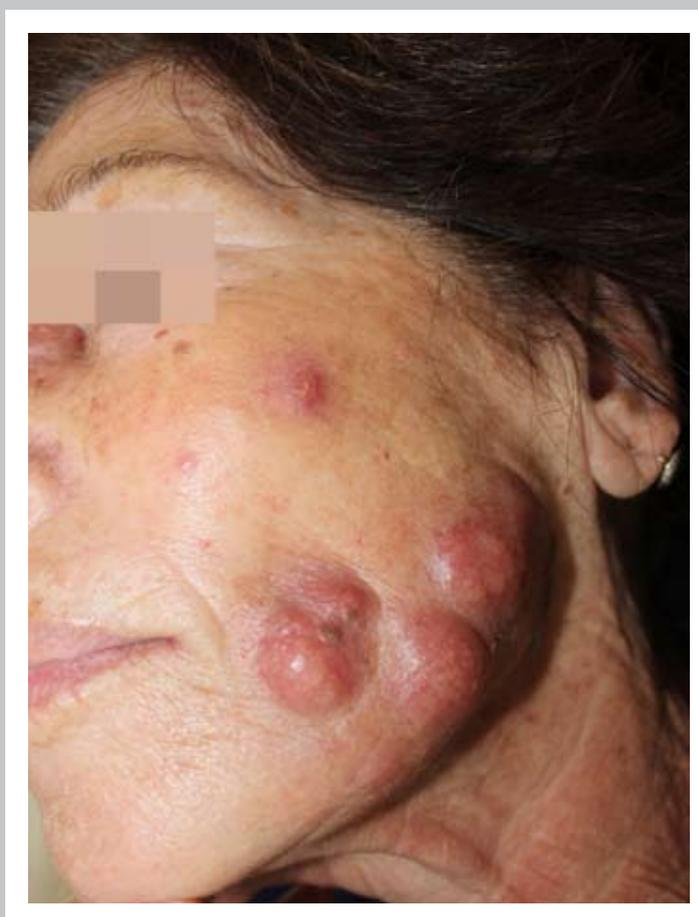

Nevo di Reed: storia naturale in età pediatrica. 51

Iperplasia sebacea della mucosa nasale in un neonato. 52

Dermatite da contatto irritante con idrossido di potassio 10%. 53

Eritema ab igni. 54

Porocheratosi lineare. 56

Alopecia androgenetica in un bambino di 9 anni. 57

Un'adolescente che si taglia. 58

Dermatite bollosa dell'emisoma destro in mancino. 60

Leucotrichia e vitiligine segmentale. 61

Melanoma su nevo spilus. 62

Malattia di Rosai-Dorfman cutanea isolata. 63

POST-GRADUATE JOURNAL OF
THE EUROPEAN SOCIETY FOR
PEDIATRIC DERMATOLOGY
ISSN 2239 - 5709



vol. 26, **1** 2016