EUROPEAN JOURNAL OF

pd on line

PEDIATRIC DERMATOLOGY

EDIZIONE ITALIANA

Verruca volgare/Angiocheratoma papuloso solitario. 196

Scabbia nodulare. 199

Nevo di Spitz-Reed nel bambino. 202

Due neonati con lesioni anulari del volto. 209

Angioma lobulare eruttivo e timololo topico in un bambino. 213

Sindrome di Waardenburg, tipo 1. 216

Tredicenne con psoriasi e vitiligine trattata con etanercept. 220

Aplasia cutis familiare. 239

Nevi melanocitari palmoplantari lineari. 240

Amartoma congenito del muscolo liscio. 241

Pseudomelanoma fascicolato su cicatrice di asportazione di nevo melanocitario congenito. 242

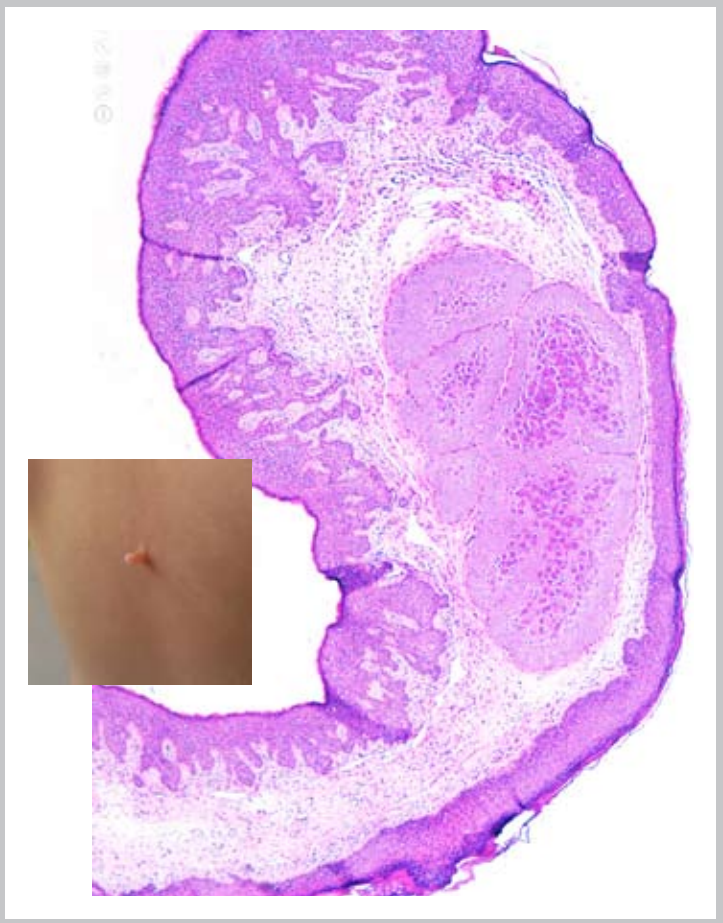

Nevo desmoplastico su nevus spilus gigante. 244

Melanocitosi dermica con alone. 245

Nevo di Becker. 246

Mollusco contagioso in un fibropapilloma. 247

Mollusco contagioso con sorpresa. 248

Dermatite dei polpastrelli da piscina. 249

Fotodermatite da irradiazione per ittero neonatale in neonata con ittiosi congenita. 250

Mastocitosi cutanea diffusa dermografica. 251

Sclerodermia con impegno linguale. 252

Granuloma eosinofilo della cute. 253

Cuscinetti peroneali. 254

Iperplasia angiolinfoide con eosinofilia. 256

POST-GRADUATE JOURNAL OF THE EUROPEAN SOCIETY FOR PEDIATRIC DERMATOLOGY
ISSN 2239 - 5709

European Society for Pediatric Dermatology

vol. 26, 4 2016