

EDIZIONE ITALIANA

*Emangioma infantile vs Emangioma congenito.* 68

*Tricoscopia nella tinea capitis: un rapido aiuto per la diagnosi.* 71

*Alopecia androgenetica e sindrome trico-rinofalangea.* 75

*Utilità e significato dei criteri minori per la diagnosi di dermatite atopica.* 79

*Un caso pediatrico di sindrome da ipersensibilità ad anticonvulsivanti indotta da diazepam.* 87

*Atenololo ed emangioma infantile.* 90

*13° Congresso ESPD. Comunicazioni libere (CO) e poster (P).* 95

*Ittiosi a costume da bagno.* 113

*Malallineamento dell'unghia dell'alluce in madre e figlio.* 114



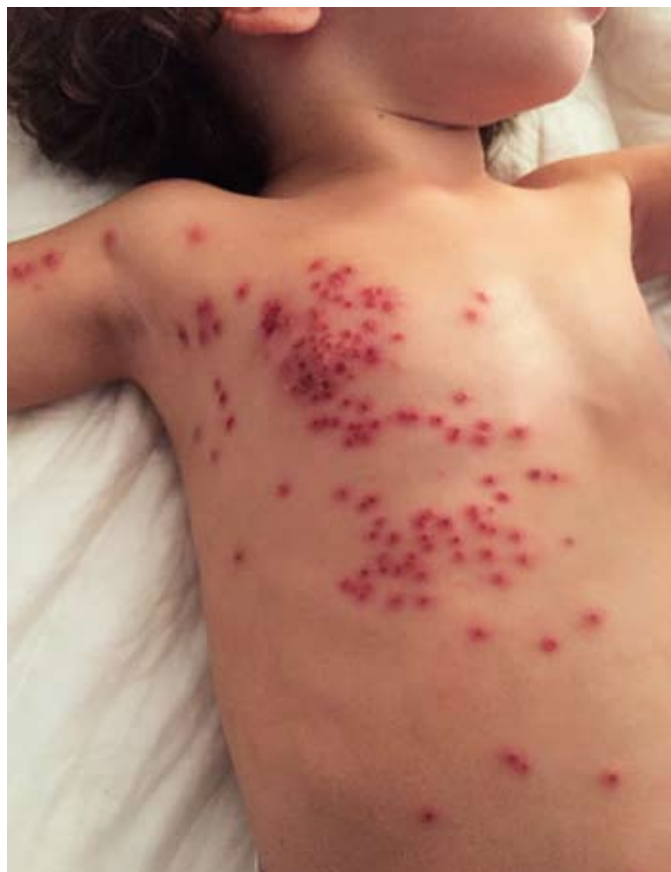

*Blaschkite eczematosa.* 115

*Linfangiomi circoscritti cutanei multipli.* 116

*Herpes simplex zosteriforme seguito da herpes simplex recidivante.* 118

*Cellulite post-mollusco contagioso.* 120

*Verruche piane e mollusco contagioso concomitanti.* 122

*Eritema polimorfo bolloso in corso di varicella.* 123

*Candidiasi cutaneo-mucosa cronica familiare autosomica dominante.* 124

*Follicoliti superficiali recidivanti delle natiche.* 126

*Linfedema transitorio da attività fisica intensa.* 128