

EDIZIONE ITALIANA

*Telogen effluvium fisiologico del neonato/Nevo ipotricotico a banda.* 68

*Pitiriasis rosea con doppia chiazza madre.* 71

*Ulcera orale acuta.* 75

*Lingua bifida non sindromica e a carta geografica.* 79

*Pseudoxantoma elastico a inizio precoce.* 83

*Lattante con macchie caffè latte: cosa fare.* 88

*Biolin in bambini affetti da dermatite atopica.* 102

*Sclerosi tuberosa con repigmentazione follicolare.* 113

*Piebaldismo con isole di repigmentazione.* 114

*Emangioma sottoungueale.* 115

*Nevo melanocitario neuroide congenito autorisolutivo.* 116



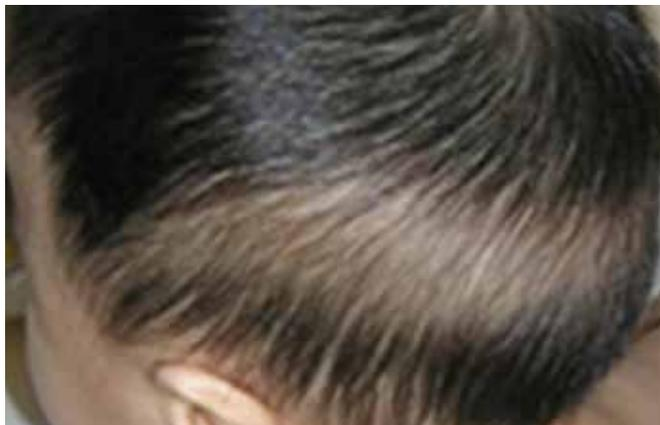

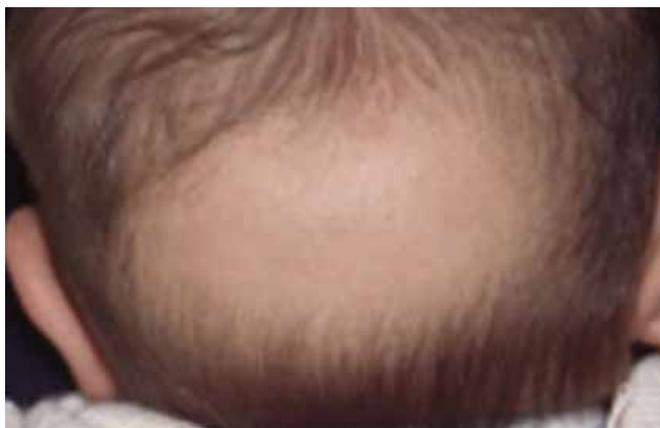

*Macchia caffè latte con alone all'interno di macchia mongolica.* 117

*Nevo ipotricotico a banda.* 118

*Dodicenne con ciuffo di capelli bianchi.* 120

*Nevo melanocitario emoderotico targetoide.* 121

*DAC con soluzione topica di minoxidil.* 122

*Eritema fisso da paracetamolo.* 123

*Dermatite atopica complicata da berloque.* 124

*L'iperpigmentazione da deficit di vitamina B12 è reversibile.* 125

*Papulosi linfomatoide tipo A.* 126

*Neurofibroma solitario congenito palmare.* 128