

EUROPEAN JOURNAL OF

ped on line

PEDIATRIC DERMATOLOGY

EDIZIONE ITALIANA

*Sindrome MC/MAV vs
Chiazza vinosa.* 196

*Dermoscopia nel sospetto
di scabbia.* 198

*Cisti epidermica nascosta
del dito con capillari
a raggiera: un nuovo segno
dermoscopic della
cisti epidermica.* 205

*Ipopigmentazione transitoria
in un neonato nero
pretermine trattato con
Tegaderm®.* 208

*Aspetti dermoscopic del-
lo xantogranuloma gio-
vanile.* 211

*Dermatite papulosa recidi-
vante estiva infantile.* 214

*Studio di un nuovo emol-
liante in 26 pazienti con
dermatite atopica.* 218

*Sindrome malformazione
capillare/malformazione
artero-venosa.* 241

*Epidermolisi bollosa giun-
zionale lieve (non Herlitz)
localizzata da nuova mu-
tazione di ITGB4.* 242



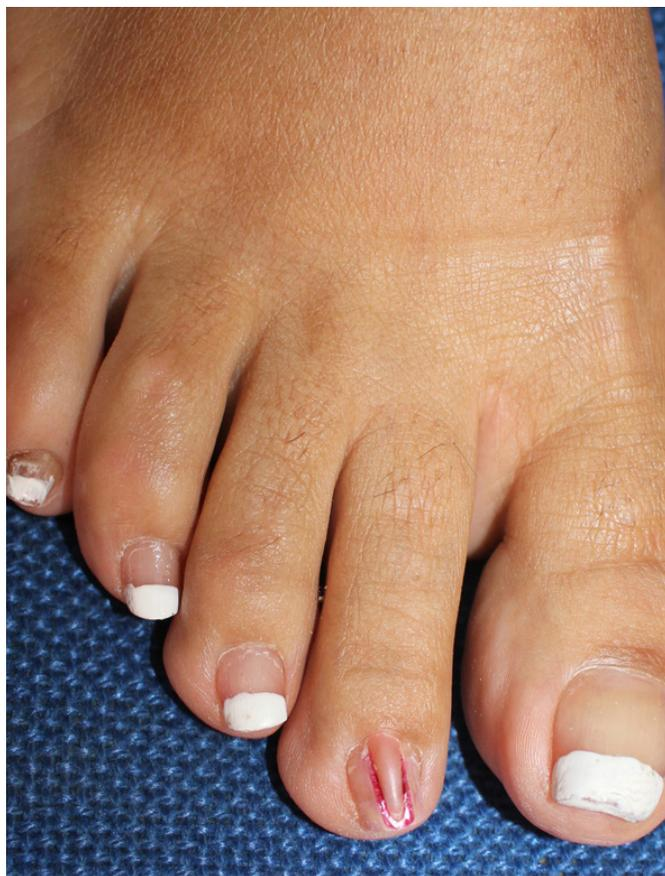

*Variazioni di volume delle
malformazioni venose.* 245

*Rimbalzo di emangioma
trattato con propranololo
(Hemangiol®).* 246

*Rimbalzo di emangioma
dopo sospensione del pro-
pranololo topico.* 247

*Iperplasia melanocita-
ria da ustione con borsa
d'acqua elettrica.* 248

*Difficoltà nella diagnosi
di macchie chiare.* 249

*Vitiligine segmentale con
depigmentazione perife-
rica a coriandoli.* 250

*Pterigio ungueale post-
traumatico.* 252

*Mastocitosi a piccoli ele-
menti monomorfi.* 253

*Miofibroma congenito in
neonata.* 254

*Fibrocheratoma unguea-
le acquisito.* 256

POST-GRADUATE JOURNAL OF
THE EUROPEAN SOCIETY FOR
PEDIATRIC DERMATOLOGY
ISSN 2239 - 5709



European
Society for
Pediatric
Dermatology

vol. 28,

4

2018