## EUROPEAN JOURNAL OF

## PEDIATRIC DERMATOLOGY

**EDIZIONE ITALIANA** 

Peeling acrale / Epidermolisi bollosa semplice: diagnosi differenziale. 68

Ansia-depressione nei genitori di bambini con vitiligine. 70

Herpes zoster oftalmico secondario a varicella intrauterina. 79

Valutazione clinica dello stato nutrizionale del neonato a termine con CANSCORE. 82

Ipoemo in linfangioma superficiale. 113

Precursore ischemico facilita diagnosi di emangioma ulcerato. 114

Melanonichia longitudinale nel bambino. 116



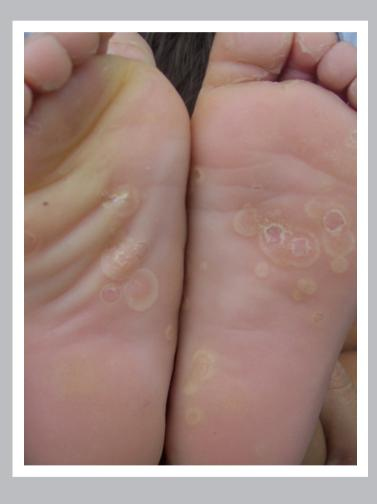

NEVIL. 117

Herpes simplex primario zosteriforme. 118

Esiti scarlattiniformi di mani, piedi, bocca. 119

Lupus eritematoso discoide localizzato. 120

Lichen planus pigmentosus segmentale. 122

Nodulo alopecico asettico del cuoio capelluto. 123

Follicoliti decalvanti. 124

Cheratosi follicolare spinulosa decalvante. 125

Noduli neonatali di difficile diagnosi clinica. 126

Ipercheratosi apofisi spinose. 128

POST-GRADUATE JOURNAL OF THE EUROPEAN SOCIETY FOR PEDIATRIC DERMATOLOGY ISSN 2239 - 5709



