

*Pitiriasis lichenoides/Papulosi linfomatoide.* 4

*Anetoderma in bambino con lupus eritematoso sistemico.* 6

*Espressione in melanociti epidermici umani in coltura di alcuni antigeni ad essi frequentemente associati.* 10

*Anomalie vascolari piane congenite: diagnosi differenziale.* 17

*Dermatite allergica da contatto e bambini: "allergeni emergenti".* 31

*Deficit di zinco durante allattamento al seno esclusivo.* 50

*Cisti da inclusione antero-cervicale mediana.* 51

*Emangioma infantile e granuloma piogenico in una bambina.* 52



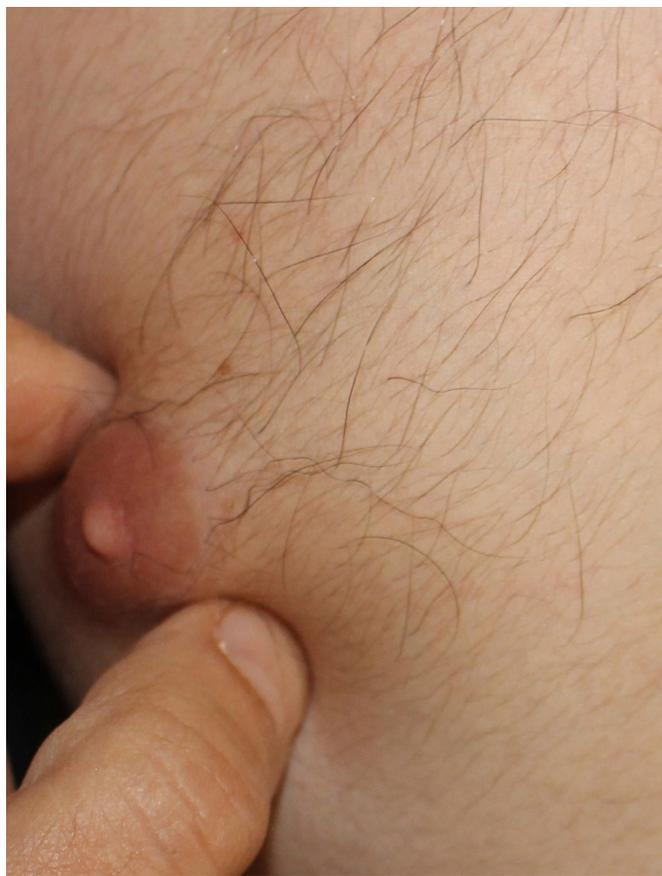

*Sindrome malformazione capillare/malformazione artero-venosa.* 54

*Nevus spilus congenito e fotoesposizione.* 55

*Tinea corporis frontale seguita da tinea capitis.* 56

*Dermatite erpetiforme: un nuovo caso dopo 10 anni.* 57

*Vitiligine segmentale o Koebner da frizione?* 58

*Ginecomastia da isotretinoina.* 59

*Fossette post-infiammatorie del volto.* 60

*Istiocitoma fibroso benigno cellulare in un bambino di 11 mesi.* 62

*Micosi fungoide in un bambino di 12 anni.* 63

*Alopecia post-operatoria da pressione.* 64