

EUROPEAN JOURNAL OF

pd *on line*

PEDIATRIC DERMATOLOGY

EDIZIONE ITALIANA

*In ricordo di
Mauro Paradisi.* 68

*Acroischemia acuta nel
bambino in tempo di Co-
vid-19.* 71

*Una nuova vasculite in
tempo di COVID-19.* 75

*Esantema acrale in bam-
bino con COVID-19.* 79

*Granuloma anulare e
pandemia da SARS-
CoV-2.* 83

*Eritema polimorfo in
tempo di COVID-19.* 88

*Segni cutanei come pos-
sibili indicatori di CO-
VID-19.* 90

*Mucosite associata a Mi-
coplasma pneumoniae:
una nuova e sempre più
frequente malattia.* 91



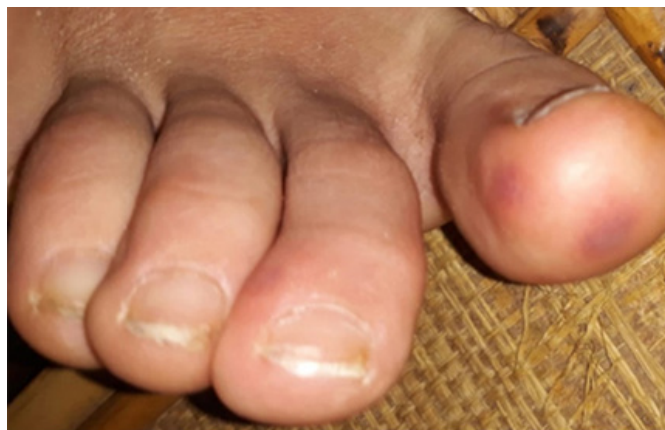

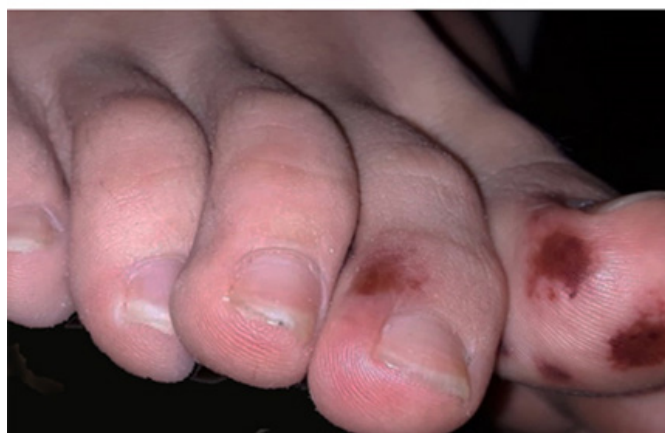

*Utilizzo della ozenoxa-
cina nel trattamento
dell'impetigine in età pe-
diatrica.* 95

*Ittiosi congenita: 5 casi
neonatali e revisione del-
la letteratura.* 104

*Psicodermatologia infan-
tile: analisi di un sondag-
gio nazionale colombiano
sulla salute mentale.* 111

*Emorragia persistente in
malformazione linfatica
superficiale emosideroti-
ca.* 118

*Una insolita pseudomela-
nosi in lattanti.* 122

*Placca verrucosa conge-
nita in una neonata di 3
giorni.* 126

POST-GRADUATE JOURNAL OF
THE EUROPEAN SOCIETY FOR
PEDIATRIC DERMATOLOGY
ISSN 2239 - 5709



European
Society for
Pediatric
Dermatology

vol. 30,

2

2020