

*NF1 segmentale infantile /
Nevo ipermelanico.* 132

*Mucinosi giovanile autori-
solutiva.* 135

*Cutis verticis girata e insu-
lino-resistenza.* 141

*Pilomatricomi multipli e
trisomia 9 parziale.* 145

*Ipermelanosi nevoide lineare
e spiraliforme con manife-
stazioni neurologiche.* 148

*Aplasia cutis congenita e
coartazione aortica.* 153

*Teleterapia dell'emangioma
infantile e Covid-19.* 157

*Psoriasi infantile e livelli
di calcemia.* 161

*Xeroderma pigmentoso e
angiomi.* 172

*Ipermelanosi nevoide line-
are e spiraliforme.* 174

*Melanogenesi progressiva
di nevo di Spitz angioma-
toide.* 175



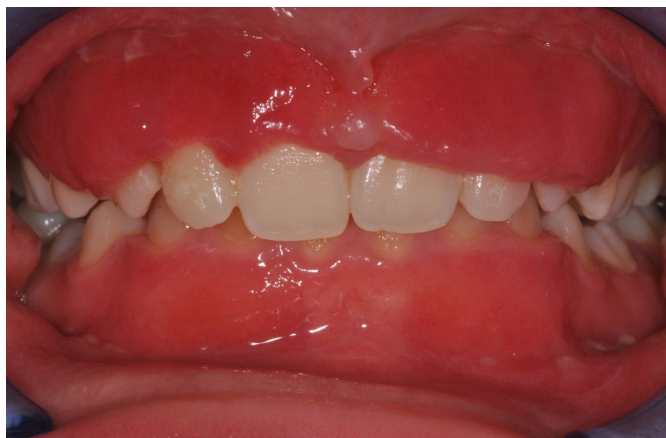

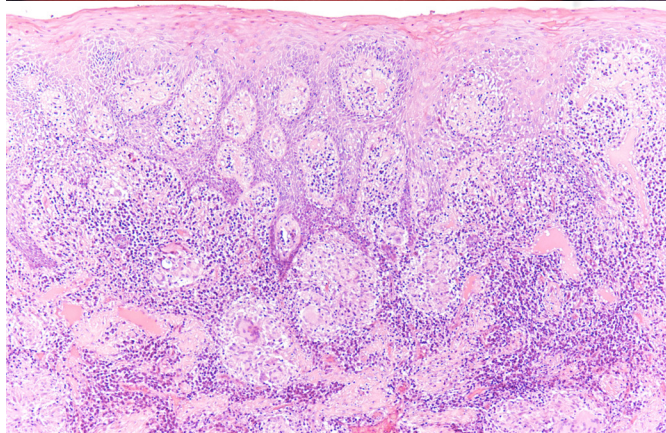

*Iperplasia delle ghiandole
di Tyson.* 176

*Glossite distale acuta reci-
divante.* 178

*Acne infantum nodulare e
gonadorelina.* 179

Calaziosi bilaterale. 180

Calazio con corno. 181

*Lichen sclerosus extra-
genitale.* 182

*Lichen sclerosus et atrophicus
segmentale congenito.* 183

*Pemfigoide bolloso infan-
tile: terapia topica.* 184

*Granulomatosi oro-faccia-
le e gengive.* 186

*Paracheratosi granulare o
acantosis nigricans?* 188

*Anagen breve dell'attacca-
tura dei capelli.* 191

*Carcinomi squamosi multi-
pli in albino congolese.* 192