

EDIZIONE ITALIANA

*Emangioma infantile/
Calazio.* 196

*Ulcera in paziente im-
munodepresso.* 199

*Un caso pediatrico di
sindrome DRESS.* 202

*Pitiriasis lichenoides:
manifestazioni cliniche
e criteri diagnostici.* 207

*Iperpigmentazione fron-
tale idiopatica.* 216

*Anagen breve dell'attac-
catura dei capelli.* 226

*Amartoma follicolare
basaloide isolato conge-
nito.* 229

*Difficoltà nella diagnosi
di malformazioni linfati-
che.* 231

*Coma ipoglicemico in
corso di terapia con pro-
pranololo.* 233



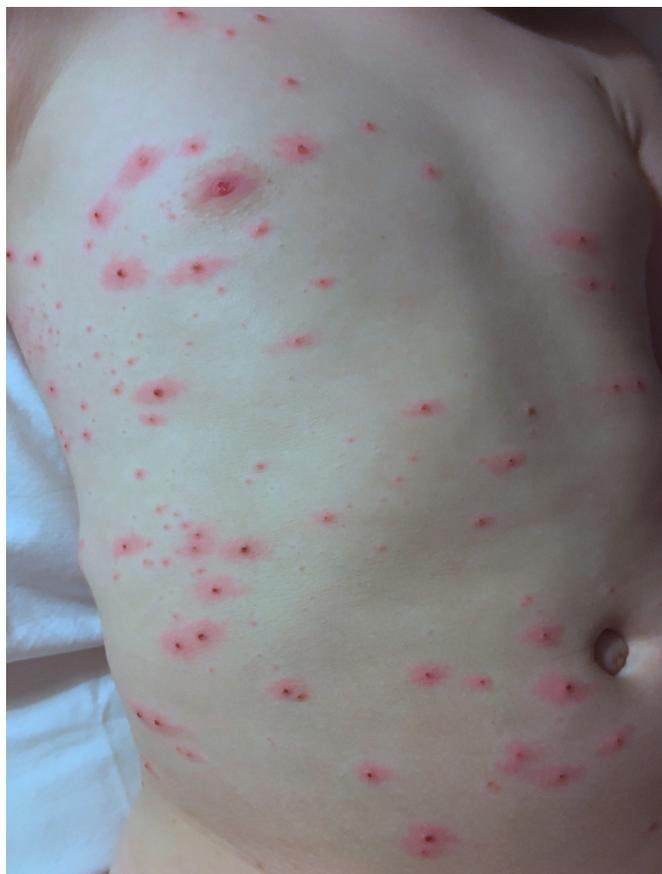

*Herpes simplex: infezio-
ne primaria zosterifor-
me.* 235

*Eritema polimorfo post-
piodermite.* 237

*Orticaria perinevica da
acqua salata in bambino
di 9 anni.* 240

*Lupus eritematoso di-
scoide familiare.* 244

*Ponte cutaneo seconda-
rio a onicocriptosi.* 247

*Iper-ipopigmentazione
lineare persistente da
calzino.* 249

*Pilomatricoma
bolloso.* 251

*Xantoma papuloso con
lesioni simil-xantela-
sma.* 254