

*Psoriasi lineare/Lichen striatus.* 6

*Esantema associato a COVID-19 a inizio tardivo.* 8

*Dermatite atopica e disturbo da escoriazione compulsiva.* 12

*Cisti epidermiche della testa e del collo.* 16

*Eritema discromicum perstans dopo assunzione di griseofulvina.* 20

*Lichen planus ungueale nel bambino.* 24

*Deformità di una mano in giovane paziente.* 29

*I molti volti dell'Herpes simplex neonatale.* 33



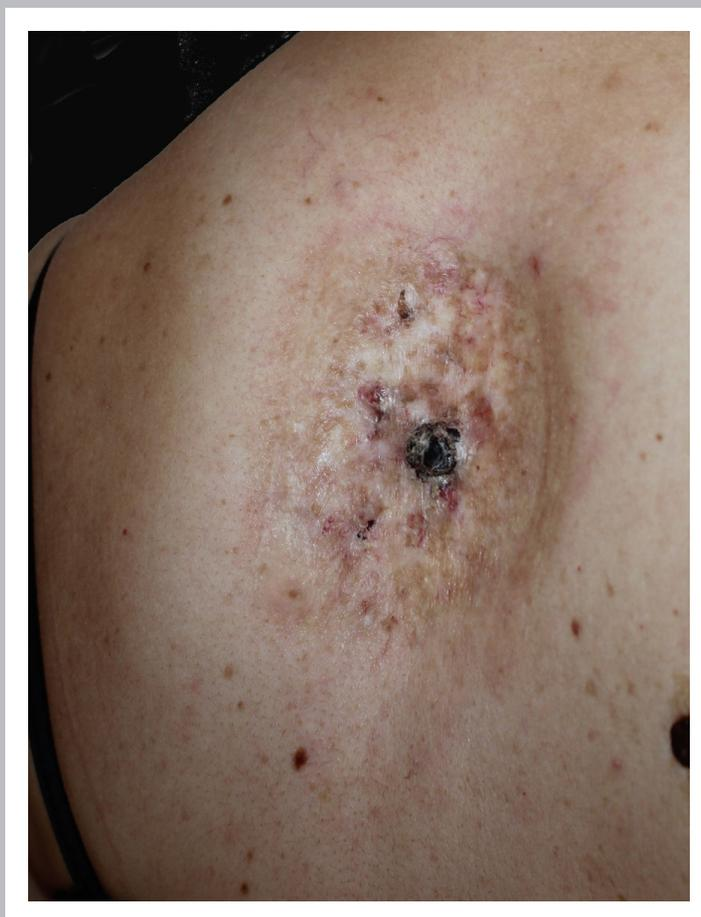

*Proliferazione vascolare atipica in radiodermite cronica secondaria a radioterapia per emangioma infantile.* 44

*Ipercheratosi nevoide unilaterale del capezzolo e dell'areola.* 47

*Geloni idiopatici e piedi COVID.* 50

*Mucinosi follicolare in ragazzo di 11 anni.* 53

*Lupus eritematosus profundus in una ragazza di 16 anni.* 56

*Disturbo comportamentale ripetitivo focalizzato sulla cute.* 59

*Papulosi linfomatoide tipo B in un bambino di 12 anni.* 62