

EDIZIONE ITALIANA

*Amartoma del muscolo liscio/Mastocitoma.* 132

*Sale vs clobetasolo propionato nel trattamento del granuloma ombelicale.* 134

*Sindrome SSSS fatale in neonata.* 137

*Lebbra in età pediatrica.* 142

*Amartoma congenito del muscolo liscio.* 147

*Loxoscelismo cutaneo edematoso con ostruzione delle vie respiratorie.* 151

*Pseudoxantoma elastico in due sorelle.* 155

*Alopecia triangolare congenita.* 161

*Rafe sovraombelicale della linea mediana ed emangioma.* 166



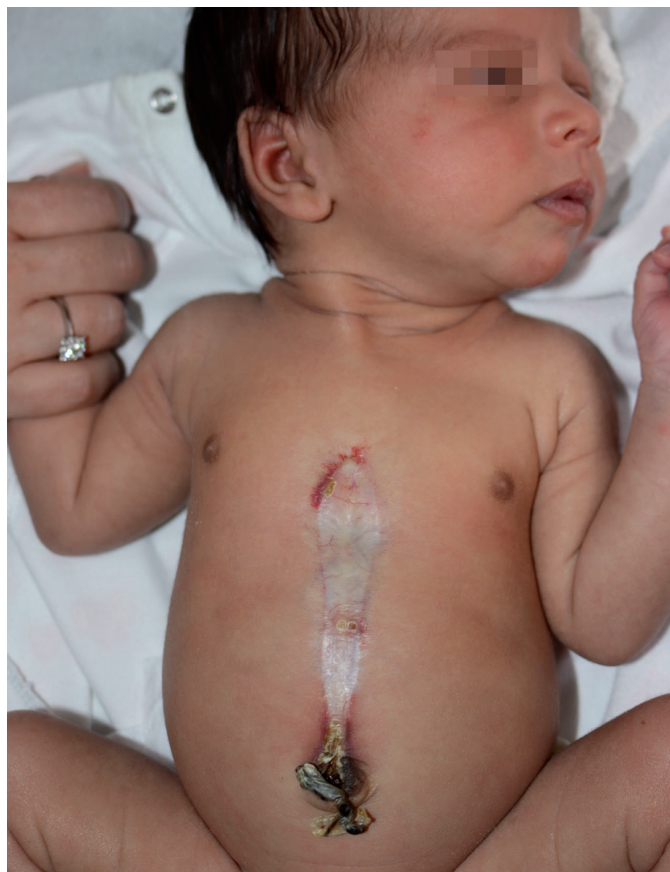

*Nevo acneiforme peripuberale.* 169

*Orticaria bollosa in bambina di 2 mesi con COVID-19.* 172

*Lichen scrofulosorum in una paziente di 18 anni.* 175

*Tinea corporis eritrodermica con Cushing iatrogeno.* 178

*Malattia di Crohn in psoriasico trattato con ixekizumab.* 181

*Telangectasie nevoidi peripuberale.* 184

*Dermatofibrosarcoma protuberans in bambino di 5 anni.* 187

*Papulosi linfomatoide in bambino.* 190