

EDIZIONE ITALIANA

*Geloni idiopatici / Piedi COVID.* 196

*Facomatosi pigmento-vascolare tipo Va.* 198

*Prevalenza e caratterizzazione dell'acne in adolescenti.* 203

*Studio retrospettivo su ricoveri in una unità di Dermatologia Pediatrica.* 213

*Mastocitosi del bambino: la clinica è più utile del laboratorio.* 219

*Linfoma sottocutaneo a cellule T simil-pannicolite nel bambino.* 223

*Distrofia mediana canaliforme bilaterale delle unghie degli alluci in un bambino.* 228

*Nevo epidermico verrucoso: difficoltà diagnostiche.* 230



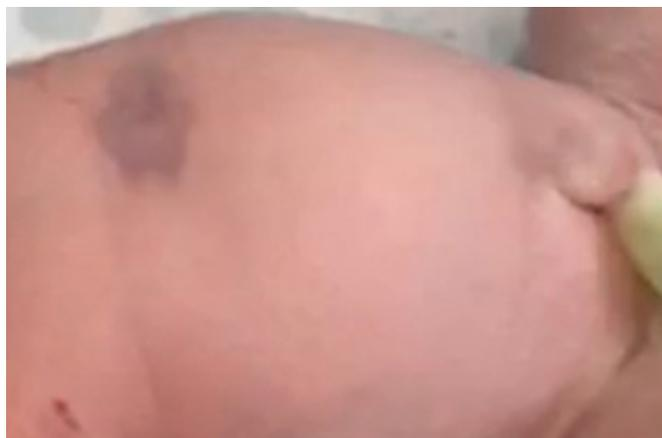

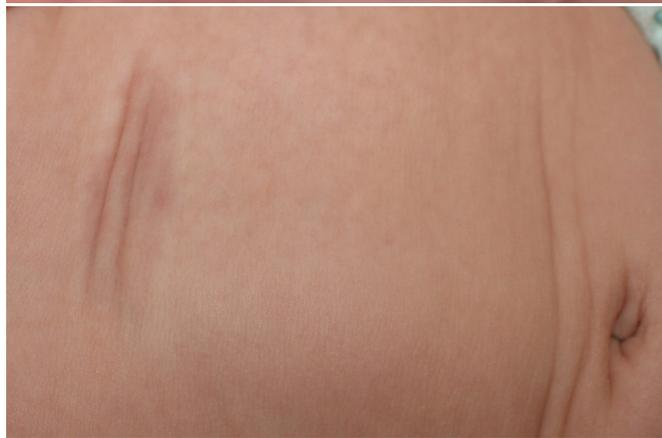

*Amartoma fibro-lipomatoso della cute toracica.* 233

*Aplasia cutis congenita in neonato esposto a metimazolo.* 236

*A proposito di un caso di sindrome di Goldenhar.* 239

*Chiazza vascolare atrofica: emangioma fetale a regressione precoce?* 242

*Nevo melanocitario congenito evidenziatosi in pubertà.* 245

*Lichen planus pigmentoso.* 248

*Neurofibroma congenito solitario con iperplasia melanocitaria sovrastante.* 251

*Diving ranula.* 254