

EUROPEAN JOURNAL OF

# ped on line

PEDIATRIC DERMATOLOGY

EDIZIONE ITALIANA

*Osservazione dinamica della formazione di sferoidi melanocitici indotti da ripetute e prolungate tripsinizzazioni.* 2

*Aspetti clinici e valutazione con indice SCOR-MA in 36 pazienti pediatrici con mastocitosi cutanea.* 11

*Sporotricosi infantile.* 18

*Farmaci biologici nella psoriasi in età pediatrica.* 27

*Sarcoidosi angioloipoidica con interessamento sistemico in una bambina di 11 anni.* 32

*Cheratodermia acquagenica palmoplantare e fibrosi cistica.* 36

*EB giunzionale senza atresia pilorica legata a mutazione di ITGB4.* 40



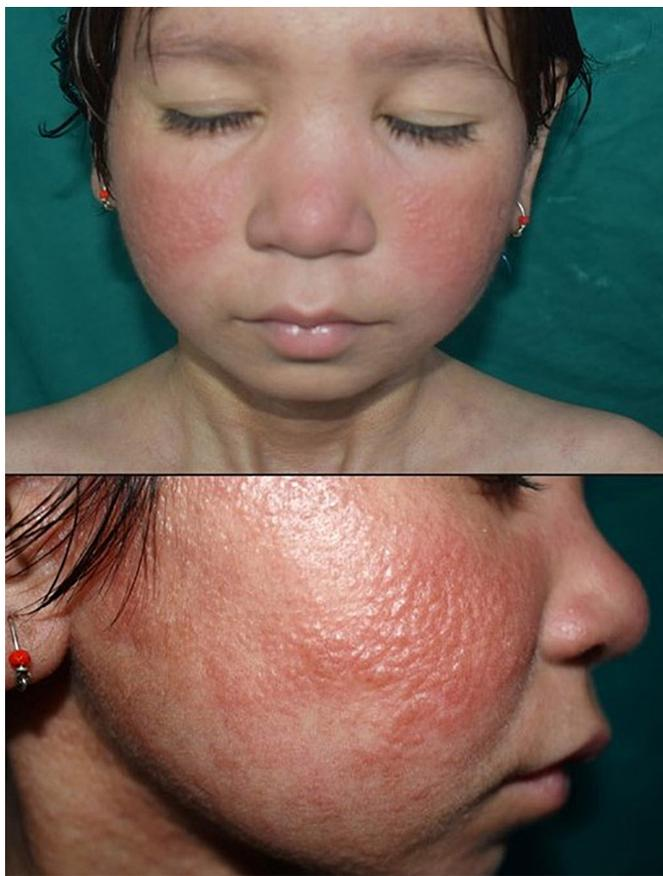

*Lesioni ulcerative e cicatriziali lineari congenite associate a feto papiraceo. Aplasia cutis congenita tipo V monolaterale?* 45

*Mastocitosi in placche a evoluzione pachidermica.* 48

*Edema emorragico acuto infantile.* 52

*Mammelle accessorie ascellari in ragazza di 13 anni.* 55

*Eruzione Blaschkolineare seguita da vitiligine segmentale nella stessa sede.* 58

*Psoriasi pustolosa generalizzata non febbrile infantile seguita da psoriasi in chiazze fisse del volto.* 62

POST-GRADUATE JOURNAL OF  
THE EUROPEAN SOCIETY FOR  
PEDIATRIC DERMATOLOGY  
ISSN 2239 - 5709



European  
Society for  
Pediatric  
Dermatology

vol. 33,

1

2023