

EDIZIONE ITALIANA

*Patologie del fusto del pelo nei bambini.* 196

*Osteoma cutis come segno diagnostico dell'osteodistrofia ereditaria di Albright.* 209

*Nevo epidermico bianco: un nuovo segno cutaneo precoce di sclerosi tuberosa.* 213

*Sindrome del peeling acrale in bambina di 2 anni.* 218

*Terapia topica con betabloccanti nel granuloma piogenico.* 222

*Lipodistrofia congenita di Berardinelli-Seip in bambina di 5 a.* 228

*Eritrocheratoderma simmetrica progressiva in bimbo di 10 a.* 232



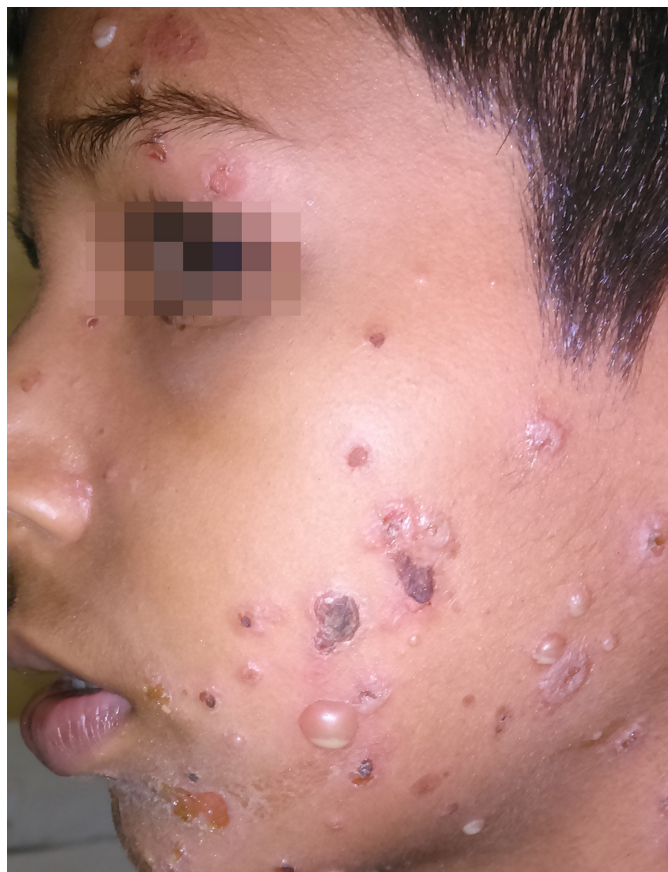

*Cresta metopica.* 235

*Lupus eritematoso cutaneo con lesioni a tipo necrolisi epidermica tossica.* 238

*Linfoma anaplastico cutaneo primitivo a grandi cellule T/ALK- con presentazione atipica.* 241

*Epidermodisplasia verruciforme acquisita in bambino con infezione da HIV.* 245

*Malattia di Riga-Fede da stress emotivo.* 249

*Tricotillomania con ricrescita di capelli ricci nell'area trattata con minoxidil.* 252

*Impetigine bollosa con ipopion.* 256