

*Effetto del trattamento sistemico precoce con propranololo sul miglioramento del colore degli emangiomi infantili.* 4

*Melanocitosi dermica estesa come segno di gangliosidosi GMI.* 12

*Melanoma de novo simil-granuloma piogenico in bambina di 3 anni.* 16

*Ematoidrosi.* 20

*Sindrome ittiosi prematura letale.* 25

*Eritema migrante con linfangite secondaria in area non endemica.* 29

*Mollusco contagioso in bambina di 7 anni con HIV.* 33



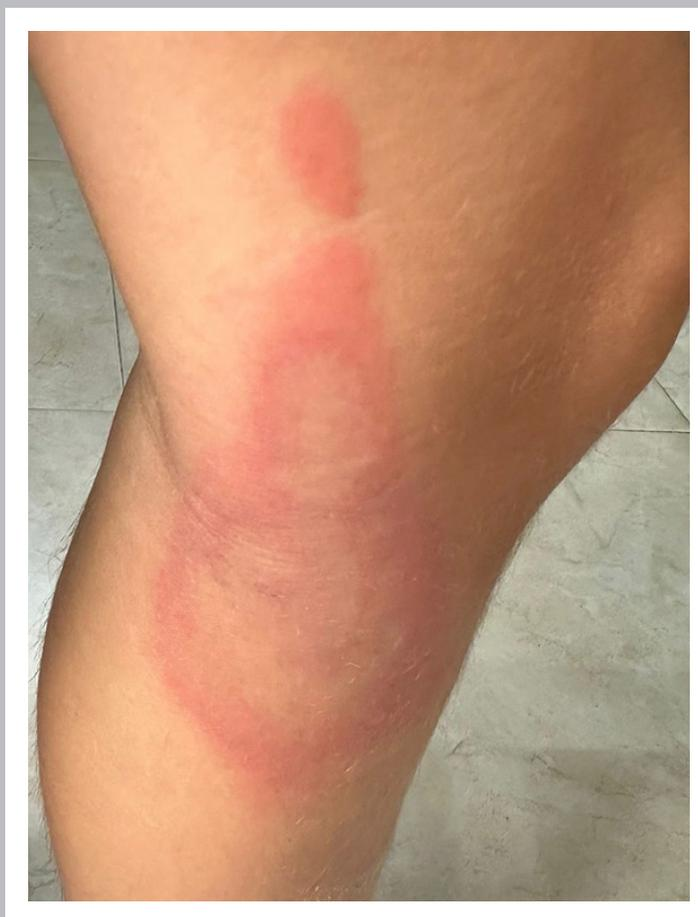

*Lingua nera villosa causata da linezolid.* 38

*Porocheratosi lineare.* 41

*Alopecia areata incognita.* 44

*Dermatosi simil-terra firma.* 48

*Alopecia areata causata da adalimumab.* 51

*Position Paper sull'uso delle creme contenenti filtri solari.* 54

*Madarosi ciliare e sopracciliare.* 58

*Efficacia del secukinumab in adolescente con psoriasi pustolosa generalizzata.* 61

*Tinea faciei simula LEN.* 63