

EDIZIONE ITALIANA

*Come valutare la gravità dell'ittiosi.* 132

*Herpes zoster duplex : a proposito di 4 casi.* 137

*Vitiligine congenita.* 142

*Kwashiorkor causato da dieta vegana.* 146

*Ipoplasia dermica focale con grave difetto della parete toraco-addominale.* 149

*Gangrena digitale in un'adolescente con psoriasi.* 153

*Polmonite grave da Citomegalovirus in displasia ectodermica.* 157

*Calchi pilari in alopecia da trazione.* 160



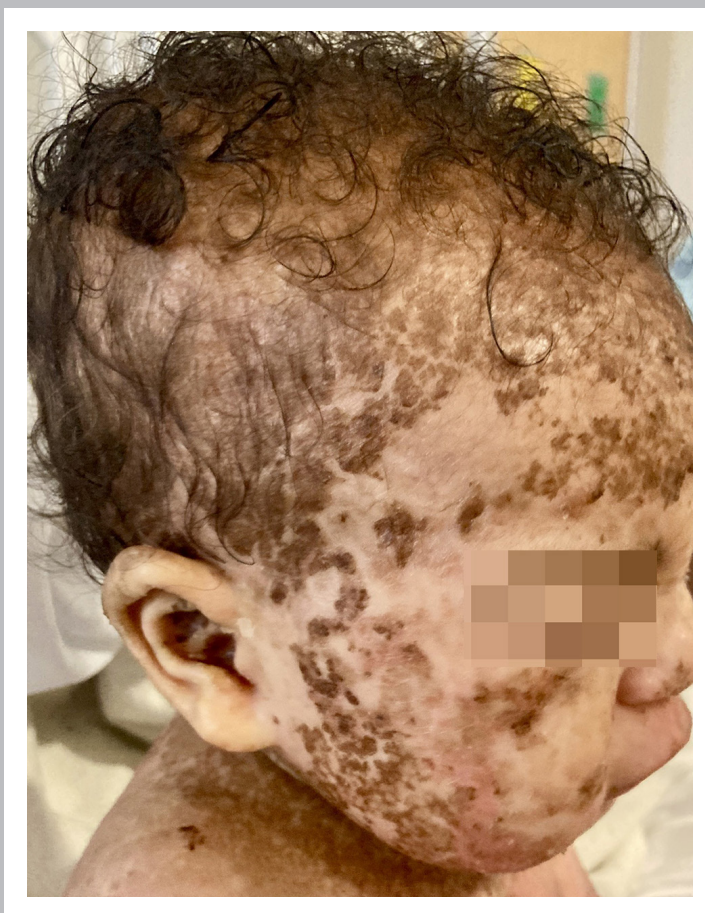

*Sindrome KLiCK.* 164

*Nevo lipomatoso superficiale cutaneo.* 167

*Istiocitosi a cellule di Langerhans primitiva cutanea seguita da interessamento multisistemico.* 171

*Granuloma facciale asettico idiopatico.* 174

*Presentazione atipica di un nevo epidermico in sede insolita.* 177

*Miofibroma congenito sottocutaneo.* 181

*Herpes simplex recidivante di un dito.* 188

*Acne infantile.* 190