

EUROPEAN JOURNAL OF

ped on line

PEDIATRIC DERMATOLOGY

EDIZIONE ITALIANA

Nevo di Spitz e lesioni spitzoidi nel bambino: terapia. 68

Telangiectasia addominale transitoria del neonato. 76

Orticaria polimorfa in bambino di 3 anni. 79

Malformazioni capillari: revisione clinica. 85

Onicodistrofia neonatale multipla transitoria. 99

Deformità auricolare acquisita a cavolfiore in un bambino. 104

Sebopsoriasi eritrodermica in bambino di 15 mesi. 108



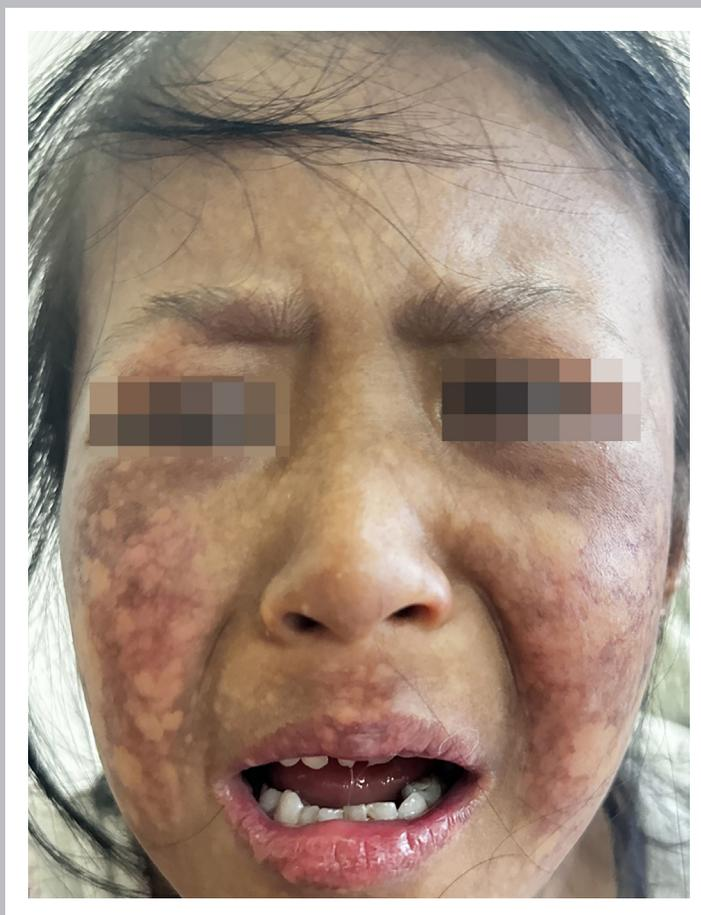

Sindrome di Rothmund-Thomson in bambina di 6 anni. 112

Importanza delle lesioni cutanee per la diagnosi di kwashiorkor. 116

Sindrome di Gorlin Goltz nel bambino. 120

Dermatosi papulo-nodulare perianale secondaria a intervento per malattia di Hirschsprung. 123

Noduli genitali ulcerati rivelano infezione primaria da virus di Epstein-Barr. 125

Larva migrans cutanea in bimbo di 4 mesi. 127

POST-GRADUATE JOURNAL OF
THE EUROPEAN SOCIETY FOR
PEDIATRIC DERMATOLOGY
ISSN 2239 - 5709



European
Society for
Pediatric
Dermatology

vol. 35,

2

2025