

EUROPEAN JOURNAL OF  
**pd** online  
PEDIATRIC DERMATOLOGY

EDIZIONE ITALIANA

Sindrome megalencefalia-malformazione capillare: serie di casi con espansione del fenotipo. 4

Inibitori di mTOR: ottimizzare risultati e aspettative nelle anomalie vascolari complesse. 15

Granuloma ombelicale nel bambino: modalità terapeutiche tra passato e presente. 22

Micosi fungoide follicolotropica in bambino di 11 anni. 30

Lipoatrofia localizzata da insulina in bambina di 8 anni. 34

Malattia acuta da rigetto contro l'ospite. 38

Ulcera genitale cronica in un adolescente si rivela tubercolosi cutanea orifiziale. 42

Sindrome del laccio emostatico da capello localizzato sulle piccole labbra. 47

Terapia antipertensiva e ipertricosi: una probabile relazione. 50

Alopecia triangolare congenita bilaterale associata ad alopecia areata: a proposito di due casi 53

Ipopigmentazione su cute scura: una difficile diagnosi. 58

Psoriasi grave in bambino di 3 anni trattato con metotrexato. 61



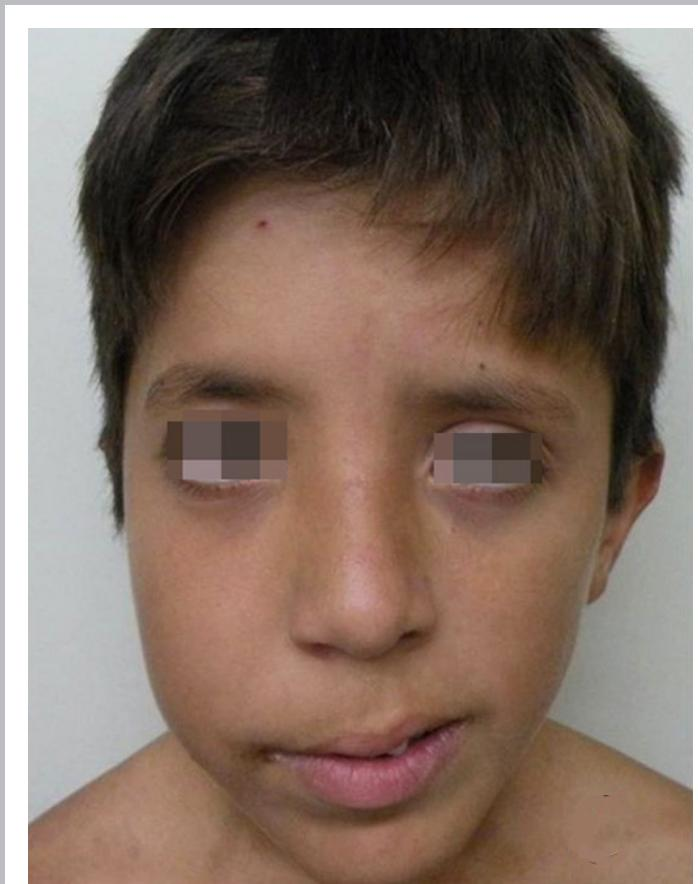

POST-GRADUATE JOURNAL OF  
THE EUROPEAN SOCIETY FOR  
PEDIATRIC DERMATOLOGY  
ISSN 2239 - 5709



European  
Society for  
Pediatric  
Dermatology

vol. 36,

1

2026