

*Nevi ipertricotici.* 220

*Nevo melanocitario congenito della mucosa gengivale.* 223

*Un'epidemia di tigna da T. sudanense.* 227

*Micosi fungoide simil-pitiriasis lichenoides.* 231

*Ipomelanosi di Ito con difetto cardiaco.* 235

*Xantogranuloma giovanile e sclere blu.* 239

*Facomatosi pigmento-vascolare tipo IIb.* 243

*Propranololo topico nell'emangioma infantile superficiale.* 247

*Istiocitoma a cellule di Langerhans.* 262

*Onicomadesi dopo mano, piede, bocca.* 268

*Ematoma subdurale.* 269



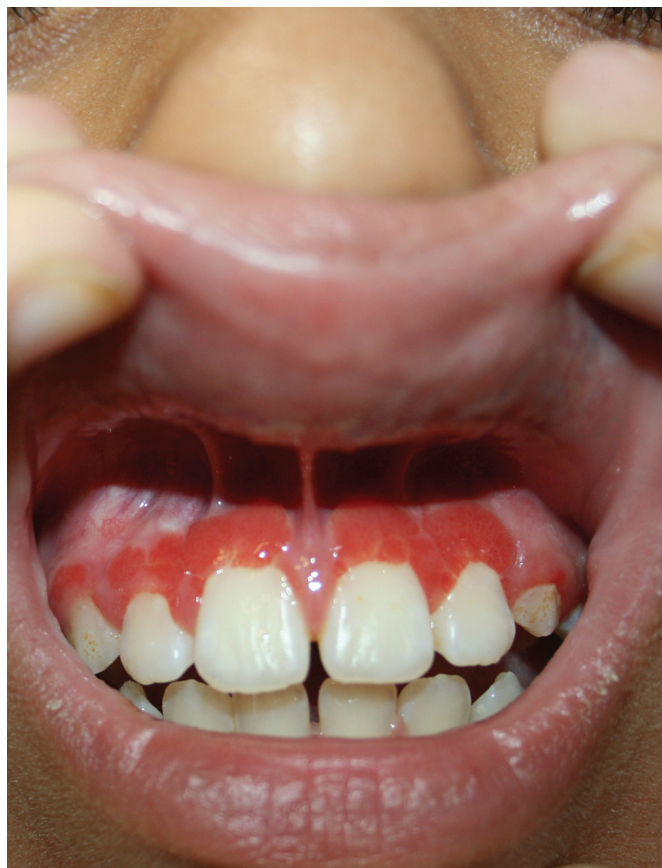

*Xantogranuloma giovanile e neurofibromatosi periferica.* 270

*Ulcera neonatale perianale come espressione di emangioma.* 271

*Emangioma congenito e leiomioma nevico.* 272

*Alopecia triangolare con ciuffo normale.* 273

*Scabbia precoce.* 274

*Follicoliti eosinofili.* 275

*Vitiligine segmentale con orlo infiammatorio.* 276

*LED in un 16enne.* 277

*Gengivite plasmacellulare idiopatica.* 278

*Xantogranuloma giovanile profondo.* 279

*Lichen striatus con interessamento della matrice ungueale.* 280