

Angioma vinoso laterale/
CMTC. 156

Psoriasi a placche spesse
e sindrome di Down. 159

Pigmentazione transito-
ria lineare neonatale. 163

Alone irregolare del
nevo in regressione. 167

iPad, iPhone e dermato-
logia pediatrica. 172

Dermatite atopica asso-
ciata a vitiligine. 177

Tubercolosi cutanea in-
fantile e HIV. 179

Epidemiologia acne. 185

Dermatosi pediatriche:
epidemiologia. 191

Nevi melanocitari ipo-
pigmentati. 201

Cisti epidermiche mul-
tiple su emangioma in
regressione. 202



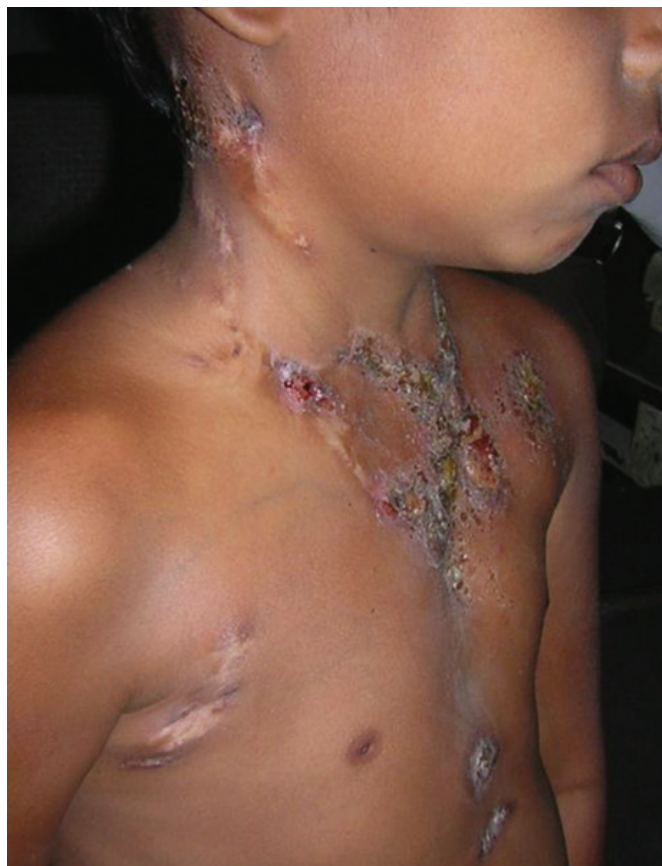

Psoriasi associata a cisti
epidermiche. 203

Regressione di nevo
eruttivo in EBD. 204

Cacodermia perinevica
da patofobia. 205

Emangioma del cavo
orale. 206

Satellitosi di angioma
eruttivo. 207

Dermoscopia del lichen
ruber planus. 208

Malallineamento un-
ghie alluci. 210

DA con tic. 211

Dermatofibroma. 212

Leucemia mieloblastica
cutanea. 213

Istiocitosi di Langerhans
cutanea. 214

Terapia polmonite. 216