

*Pitiriasis versicolor ipocromizzante.* 92

*Nevo ipercromico baciato della palpebra.* 95

*Pitiriasis rosea simil-lichen planus anulare.* 99

*Corticosteroide topico in lichen nitidus.* 103

*Acrogeria.* 107

*Rosacea infantile.* 111

*Nevi melanocitari segmentali in gemelle.* 115

*Sindrome di Goltz e fotoesposizione.* 120

*Nevo di Ota e sindrome di Turner.* 123

*Dermatosi simil "terra firma".* 138

*Emangioma plantare.* 140



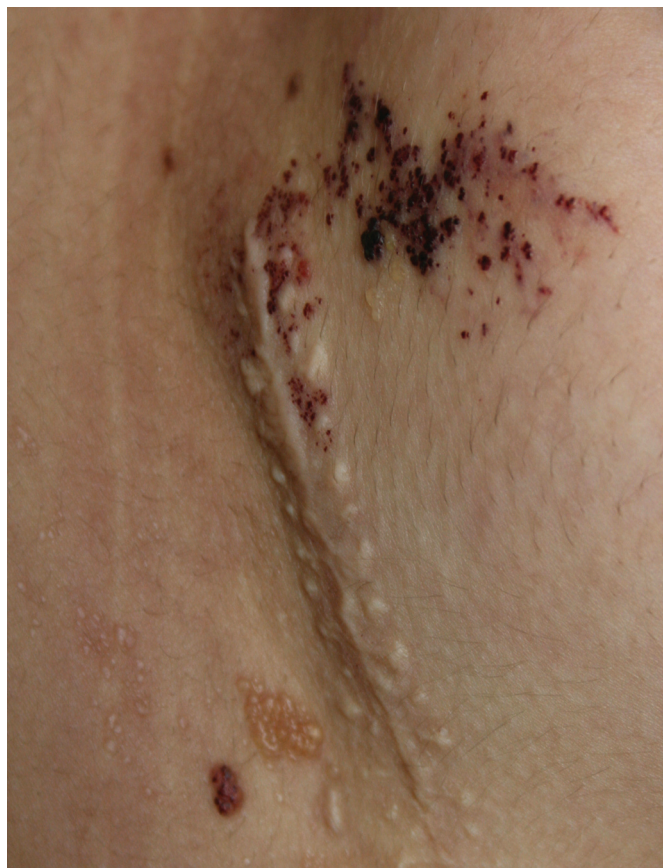

*Epidermofizia in ittiosi lamellare.* 142

*Emangioma intramuscolare.* 143

*Dermoide dell'angolo esterno cutaneo-oculare.* 144

*Nevo epidermico verrucoso.* 145

*Nevo di Reed.* 146

*Pseudomelanoma su cicatrice ipertrofica.* 147

*Aplasia cutis bollosa.* 148

*Leishmaniasi neonatale.* 149

*Ipoplasia midollare e leucemia cutanea.* 150

*Istiocitosi a cellule indeterminate.* 151

*Terza recidiva di linfangioma.* 152