

EUROPEAN JOURNAL OF

# ped on line

PEDIATRIC DERMATOLOGY

EDIZIONE ITALIANA

*Cheratosi rubra/Dermatite atopica.* 68

*Acremoniasi cutanea localizzata in paziente con sindrome iper-IgE.* 71

*Lentiginosi eruttiva periflessurale dopo chemioterapia.* 75

*Ipoplasia dermica focale (sindrome di Goltz) e pterigio del collo.* 79

*Pitiriasis rubra pilaris tipo IV trattata con isotretinoina.* 83

*Sindrome iper-IgE.* 86

*Incontinentia pigmenti con lesioni infiammatorie recidivanti.* 92

*Macchie bianche: segno cutaneo per sospettare la sclerosi tuberosa.* 97

*Neurofibroma plessiforme profondo in bambino con NF1.* 113



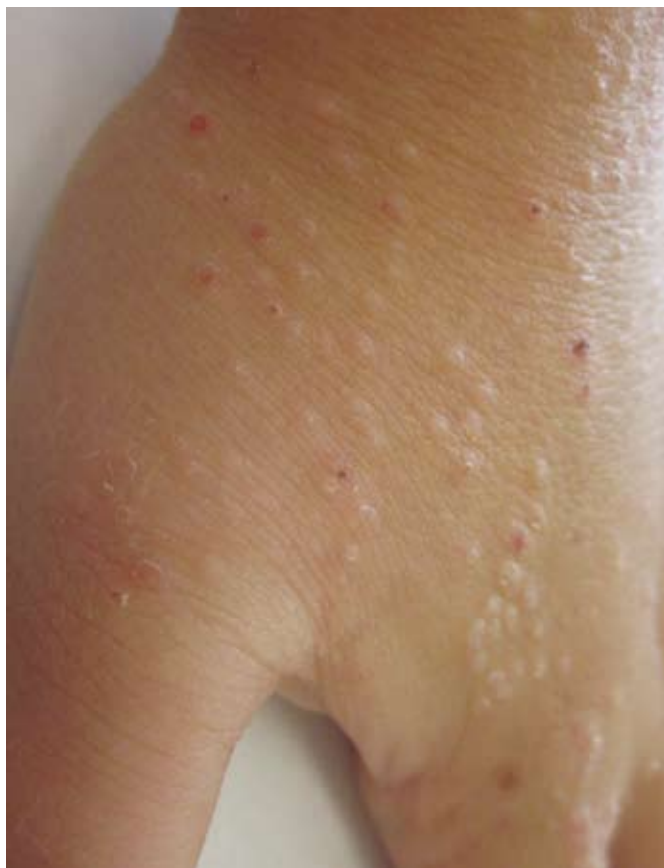

*Aplasia moniliforme rivelata da alopecia androgenetica.* 114

*Nevo connettivale.* 115

*Nevo di Reed e medicina difensiva.* 116

*Herpes Simplex in bambino con istiocitosi a c. di Langerhans.* 117

*Mollusco contagioso familiare.* 118

*Epidermofizia del sopracciglio. Ruolo dell'estetista* 119

*Acne del violinista.* 120

*DIC da iodio.* 121

*Dermatite papulosa recidivante estiva.* 122

*GVHR con aspetto di sclerodermia e lichen sclerosus.* 124

*Epitelioma calcifico.* 125

POST-GRADUATE JOURNAL OF  
THE EUROPEAN SOCIETY FOR  
PEDIATRIC DERMATOLOGY  
ISSN 1122 - 7788



vol. 21, **2** 2011