

EUROPEAN JOURNAL OF

ped on line

PEDIATRIC DERMATOLOGY

EDIZIONE ITALIANA

*Lichen ruber planus/Li-
chen aureus.* 196

Eczema segmentale. 199

*Nevo e fenomeno di Me-
yerson.* 204

*Lichen planus Blaschko-
lineare.* 210

*Tromboflebite superficia-
le migrante.* 213

*Istiocitosi a c. di Langer-
hans autorisolutiva.* 217

*Un caso di ittiosi bollosa
di Siemens.* 221

*Dermatosi purpuriche
pigmentate.* 225

*Sindrome di Watson da
mutazione fresca.* 241

*Sindrome di Schnitzler
con paraproteinemia IgA
e IgG e cutis laxa acqui-
sita.* 242

*Nevo melanocitario con-
genito con cicatrice chi-
rurgica.* 243



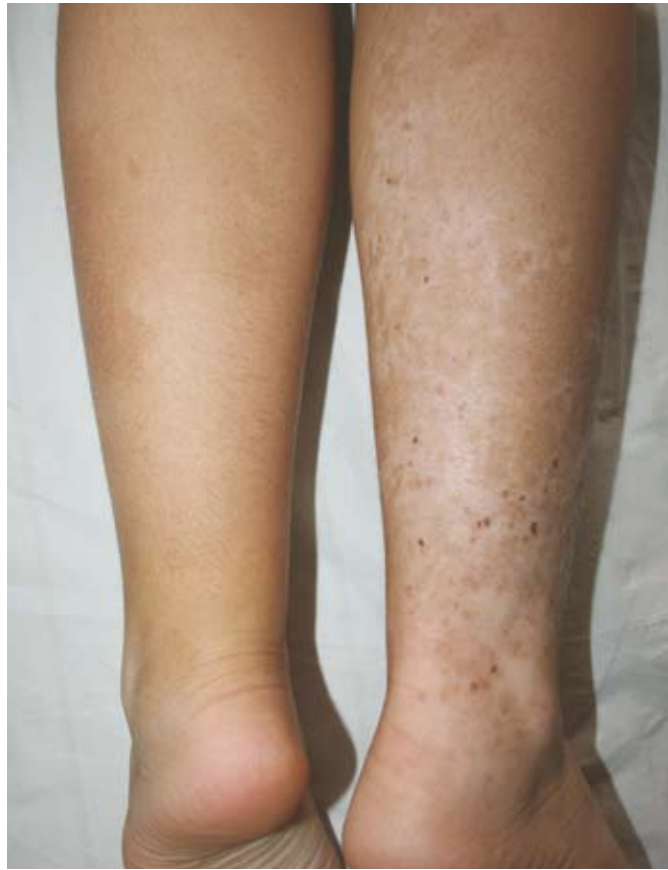

*Nevo melanocitario con-
genito complicato da mol-
lusco contagioso.* 244

*Nevo spilo a insorgenza
tardiva.* 245

*Residuo fibroso dell'ura-
co svelato da papula om-
belicale.* 246

*Facomatosi pigmento-
vascolare.* 248

*Tinea capitis da Tricophi-
ton rubrum.* 249

*LE discoide subacuto e
anoressia.* 250

*Carcinoma verrucoso in
EBDR.* 251

*Pilomatricomi multipli
familiari paraneoplastici.* 252

*Nevi melanocitari ac-
quisiti da immunosop-
pressione topica.* 254

*Acne cistica monolate-
rale su esiti di emangio-
ma.* 256

POST-GRADUATE JOURNAL OF
THE EUROPEAN SOCIETY FOR
PEDIATRIC DERMATOLOGY
ISSN 1122 - 7788



vol. 21, **4** 2011