

EDIZIONE ITALIANA

*Nevo epidermico/Condilomi acuminati.* 4

*DRESS da lamotrigina in una dodicenne.* 7

*Lipoatrofia da analoghi di insulina.* 11

*Cisti eruttive familiari del pelo vello.* 16

*Contrattura ischemica di Volkman.* 19

*Amartoma gigante del muscolo liscio.* 22

*Blaschkite acquisita.* 25

*A proposito di 489 casi di nevo ipercromico.* 29

*Angioma cerebrale.* 49

*Dermatite atopica su angioma mediano.* 50

*Nevo con alone.* 51

*Eruzione nodulare da A(H1N1)v.* 52



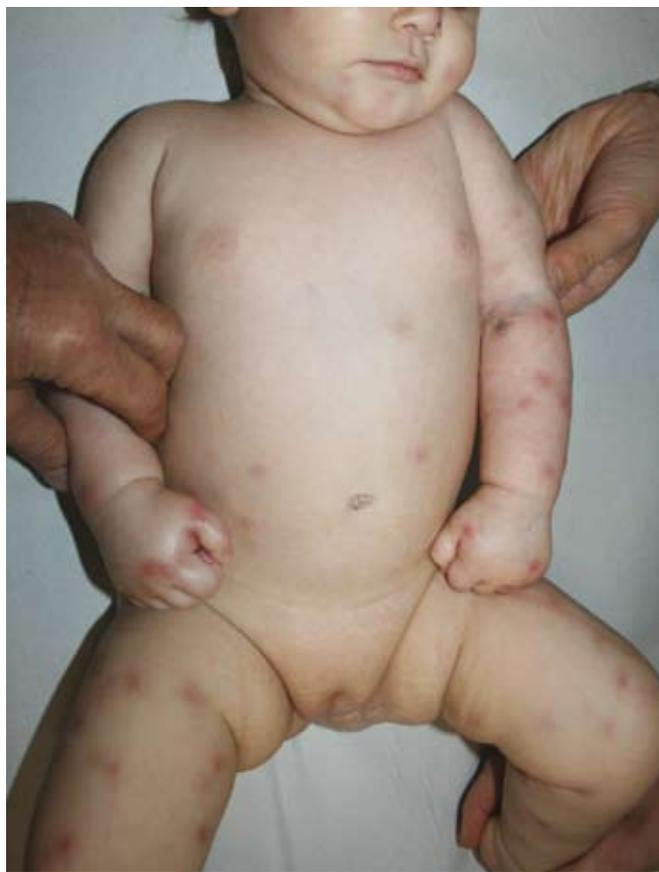

*Onicomicosi da Candida rugosa.* 53

*Phthirus pubis su macula cerulea.* 54

*DAC da henné.* 55

*Alopecia areata neonatale.* 56

*Nevo ipotricotico.* 57

*Lichen attinico in un ragazzo di 11 anni.* 58

*Pitiriasis rubra pilaris localizzata giovanile.* 59

*Strie angioidi in pseudo-xantoma elastico.* 60

*Granuloma eosinofilo dell'osso.* 61

*Carenza di zinco acquisita.* 62

*Notalgia parestesica.* 63

*Emangiomi extracutanei.* 64