

EDIZIONE ITALIANA

*Cheratosi follicolare costituzionale/Tricoepiteliomi multipli.* 132

*Un metodo (PRISM) per misurare la qualità di vita in bambini con malattie cutanee.* 135

*Necrosi sottocutanea neonatale favorita da ipotermia indotta.* 143

*Collagenosi perforante reattiva familiare.* 147

*Sul possibile ruolo dello Streptococco  $\beta$ -emolitico di gruppo A nella sindrome di Gianotti-Crosti.* 151

*Atrofodermia di Pasini-Pierini congenita.* 154

*Un caso infantile di istiocitoma eruttivo generalizzato.* 157

*Trattamento delle mani nell'EB.* 160



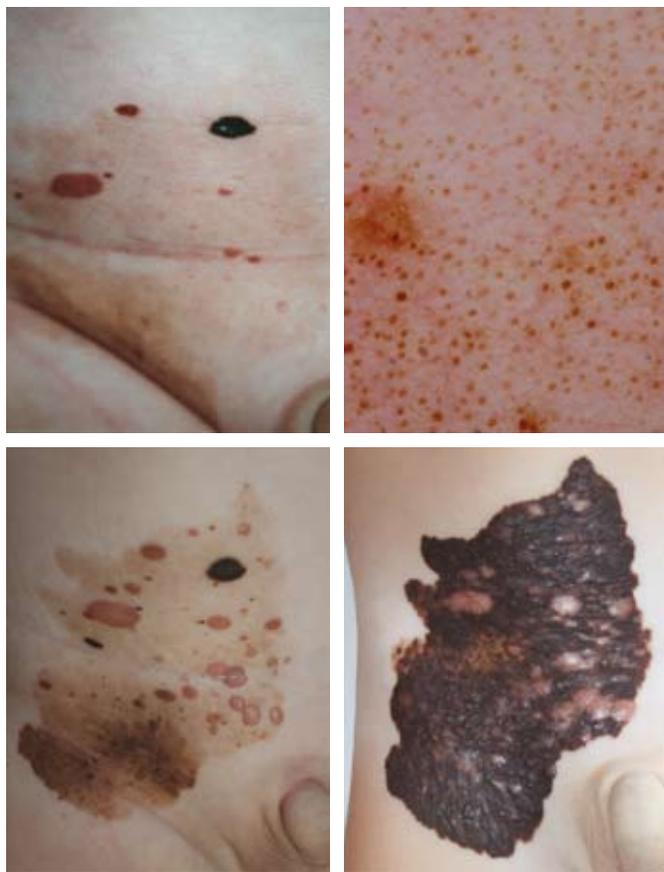

*Aspetti clinici e dermoscopic in 58 casi di nevus spilus.* 165

*Ulcere a stampo conseguenti a iniezione sottocutanea di ozono medicale.* 183

*Pigmentazione lineare neonatale del tronco conseguente a linee di frattura del corneo alla nascita.* 184

*Lichen sclerosus vulvare in una bambina di 8 anni.* 186

*Fibroistocitoma benigno in un bambino di 7 anni.* 187

*Infiltrazione linfocitaria di Jessner familiare.* 188

*Tricoepiteliomi multipli.* 190

*Pitiriasis versicolor in gemelle monozigotiche di 8 anni.* 192