

EUROPEAN JOURNAL OF

# ped on line

## PEDIATRIC DERMATOLOGY

EDIZIONE ITALIANA

*Nevo melanocitario congenito/Neurofibroma plessiforme.* 172

*Adenoma pleomorfo giovanile delle ghiandole salivari buccali.* 175

*Atenololo nel trattamento di un grave emangioma infantile.* 179

*Pannicolite lipoatrofica infantile.* 182

*Balanite plasmacellulare di Zoon.* 189

*Pemfigoide bolloso in un bambino di 4 mesi.* 193

*Balanite xerotica obliterante in gemelli.* 197

*Acropustolosi infantile. Una diagnosi tardiva.* 201

*Incontinentia pigmenti. 3 alberi genealogici.* 204

*Acrodermatite enteropatica a inizio tardivo.* 211

*Encefalocele.* 212

*Angioma vinoso.* 213



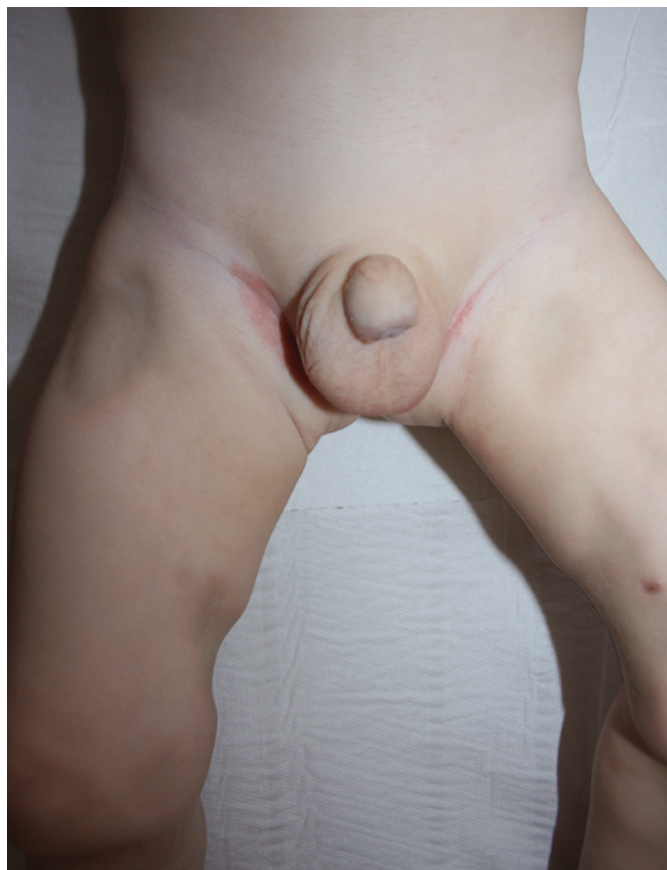

*Diagnosi tardiva di emangioma.* 214

*Guarigione con propranololo di un emangioma vulvare ulcerato.* 215

*Emangioma congenito non involutivo.* 216

*Due bambine con sindrome PHACE trattate con propranololo.* 218

*Amartoma congenito del muscolo erettore del pelo.* 220

*Vitiligine segmentaria atipica.* 221

*Lesioni cutanee da morso umano.* 222

*Placca comedonica attinica.* 223

*Più efficace il propranololo topico se precoce.* 224

*Lo xantogranuloma regredisce più rapidamente dell'emangioma.* 225

*Eruzione similerpetica da imiquimod.* 226

POST-GRADUATE JOURNAL OF  
THE EUROPEAN SOCIETY FOR  
PEDIATRIC DERMATOLOGY  
ISSN 1122 - 7788



vol. 22, **3** 2012