

EUROPEAN JOURNAL OF

# ped on line

PEDIATRIC DERMATOLOGY

EDIZIONE ITALIANA

*Esostosi/Pseudotumore fibro-osseo delle dita.* 196

*Nevo epidermico verrucoso infiammatorio lineare della vulva.* 199

*Dermatiti da autoaggressione in pediatria.* 203

*Pachionichia congenita associata a granulosis rubra nasi.* 214

*Atlante di dermatologia pediatrica nera.* 219

*Quando inizia l'ittiosi legata al cromosoma X?* 241

*Mosaicismo pigmentario con flogosi recidivante ed emiparesi.* 242

*Nevo melanocitario congenito non evidente alla nascita in soggetto con NF1.* 244

*Segno del collare intorno a emangioma.* 245

*Precursore di emangioma sottoungueale.* 246



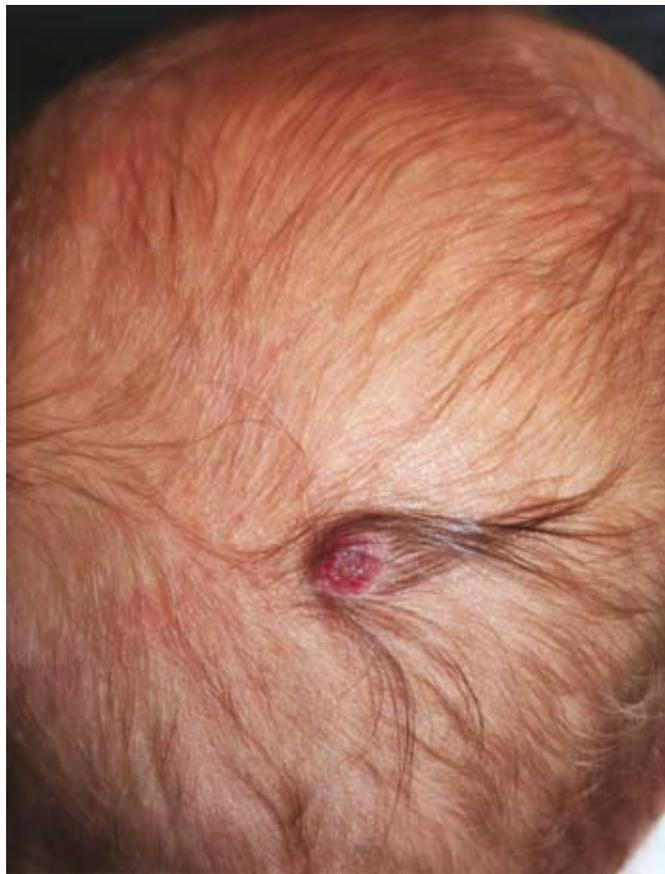

*L'osservazione chiarisce la diagnosi di linfangioma.* 247

*Infezione primaria simil-TBC verrucosa da Mycobacterium avium complex in ospite immunocompetente.* 248

*Pitiriasis versicolor del volto in adulta.* 249

*Acne cistica rosaceiforme.* 250

*Psoriasi localizzata su nevo di Becker del dorso.* 251

*Pseudotumore fibro-osseo delle dita.* 252

*Risposta al propranololo come criterio diagnostico di emangioma.* 254

*Patomimia simulante tigna tricofitica.* 255

*Orticaria ecchimotica.* 256

POST-GRADUATE JOURNAL OF  
THE EUROPEAN SOCIETY FOR  
PEDIATRIC DERMATOLOGY  
ISSN 2239 - 5709



vol. 23, **4** 2013