

EUROPEAN JOURNAL OF

pd online

PEDIATRIC DERMATOLOGY

EDIZIONE ITALIANA

Sindrome di Ehlers-Danlos/Ecchimosi accidentali. 68

Linee di demarcazione pigmentaria in due sorelle cinesi. 71

Papule e noduli pseudo-verrucosi associati a epispadia e clitoride bifido. 74

Sindrome PHACES possibile. 78

Pilomatrixoma. 82

Propranololo orale nell'emangioma infantile. 86

Condilomi acuminati giganti in due gemelle latenti. 91

Lichen striatus: dermatite acquisita su nevo silente. 95

Lesioni cutanee iniziali dell'eritrocheratoderma variabilis. 113

Flogosi persistente nel nevo con alone. 114

Aspetti dermoscopici del nevo sebaceo. 115

Leiomioma nevico congenito. 116

Esantema acroposto tipo guanti e calzini da Parvovirus B19. 117

Papule piatte multiple labiali infantili. 118

KOH 5% topico nelle veruche volgari del bambino. 120

DAC a eccipienti del propranololo topico. 122

Vasculite nodulare recidivante. 124

Ipopigmentazione melanica da clobetasolo. 125

Mastocitoma con Darier negativo. 126

Istiocitosi a cellule di Langerhans cutanea acquisita. 127

Gioco dell'imbuto. 128



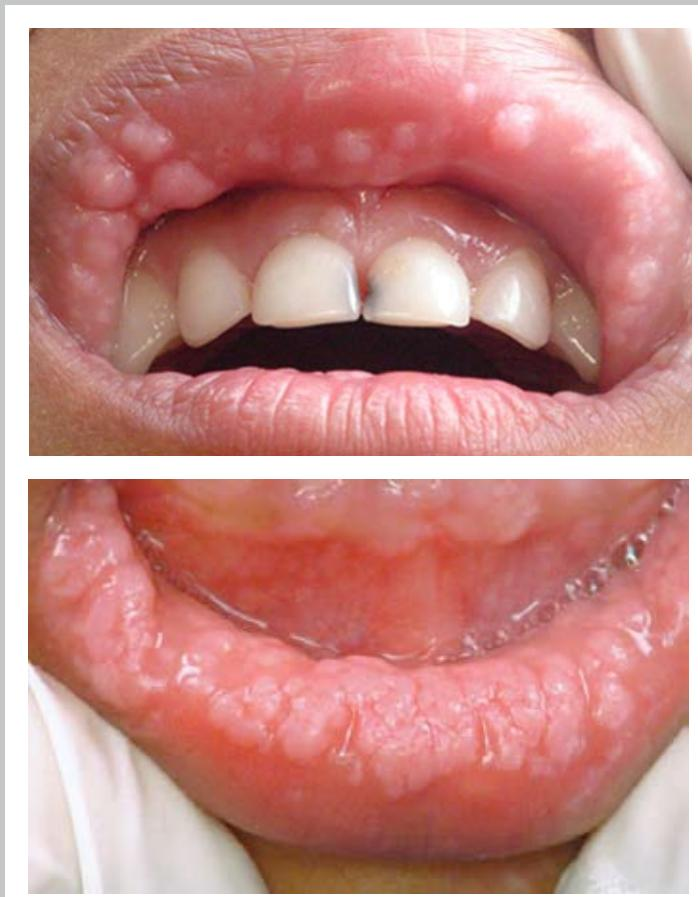

POST-GRADUATE JOURNAL OF
THE EUROPEAN SOCIETY FOR
PEDIATRIC DERMATOLOGY
ISSN 2239 - 5709



vol. 24, 2014