

EDIZIONE ITALIANA

*Malattia granulomato-
sa cronica / Granuloma
idiopatico asettico fac-
ciale.* 196

*Pitiriasis rubra pilaris
giovanile con ridotti livel-
li di C3.* 199

*Angioma lobulare erut-
tivo (granuloma piogeni-
co) nel bambino: analisi
di 104 casi.* 203

*Sindrome del nevo epi-
dermico.* 210

*Nevo epidermico verru-
coso sistematizzato in
una bambina.* 213

*Emangioma verrucoso
e angiocheratoma circo-
scritto neviforme: varian-
ti della stessa patologia o
entità distinte?* 217

*Neurofibromatosi seg-
mentale.* 241

*Ippocratismo digitale
idiopatico con pachider-
mia e iperidrosi palmo-
plantare.* 242



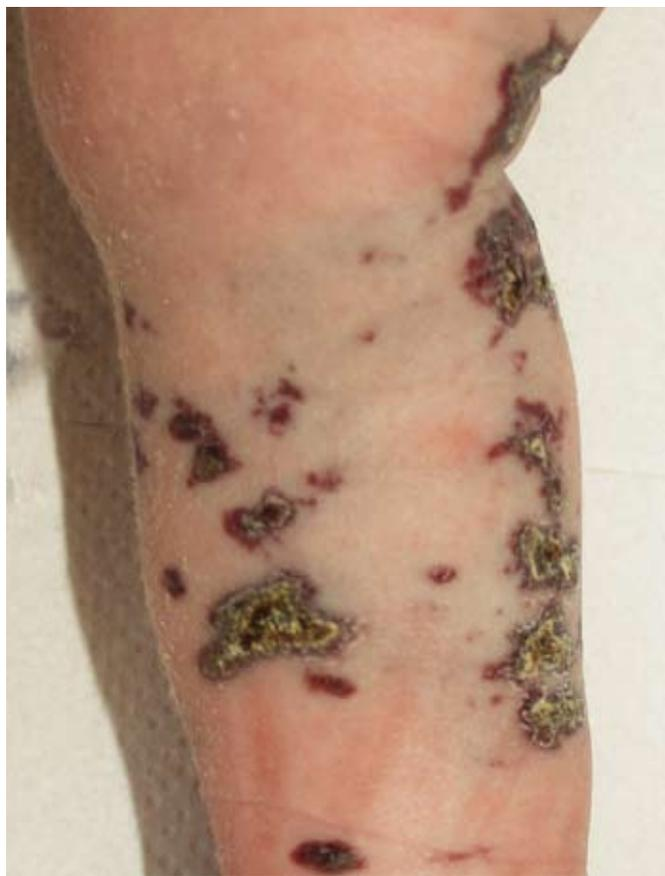

*Estriolo in gravidanza e
ittiosi X-linked recessi-
va.* 243

*Nevo melanocitario com-
binato congenito e mac-
chia mongolica.* 244

*Parziale regressione di
nevus spilus e nevo con
alone.* 246

*Nevo melanocitario con-
genito non evidente alla
nascita.* 247

Ulcus vulvae acutum. 248

*Erisipela del volto in una
bambina di 8 mesi.* 250

*Alopecia areata in epoca
neonatale.* 252

*Contemporanea insor-
genza di granuloma idi-
opatico asettico facciale e
calazi.* 254

*Ustione cutanea e dolore
neuropatico da folgora-
zione meteorica.* 255

Dermatite artefatta. 256