

EUROPEAN JOURNAL OF

# ped on line

PEDIATRIC DERMATOLOGY

EDIZIONE ITALIANA

*Neurofibromatosi tipo 1/  
Pigmentazione maculare  
eruttiva idiopatica.* 132

*Lupus eritematoso pro-  
fondo termosensibile a  
inizio precoce.* 135

*Prevalenza della derma-  
tite atopica in India: suoi  
rapporti con storia perso-  
nale e familiare di malat-  
tie atopiche.* 140

*Miasi orale in bambino  
con difficoltà di appren-  
dimento.* 145

*Due casi pediatrici di zo-  
ster e revisione della let-  
teratura.* 148

*Segni cutanei del disrafi-  
simo occulto.* 159

*Nevo anemico e neurofi-  
bromatosi periferica.* 177

*Nevo ipotricotico e sclero-  
si tuberosa.* 178

*Nevo ipotricotico a ele-  
menti multipli del cuoio  
capelluto.* 179



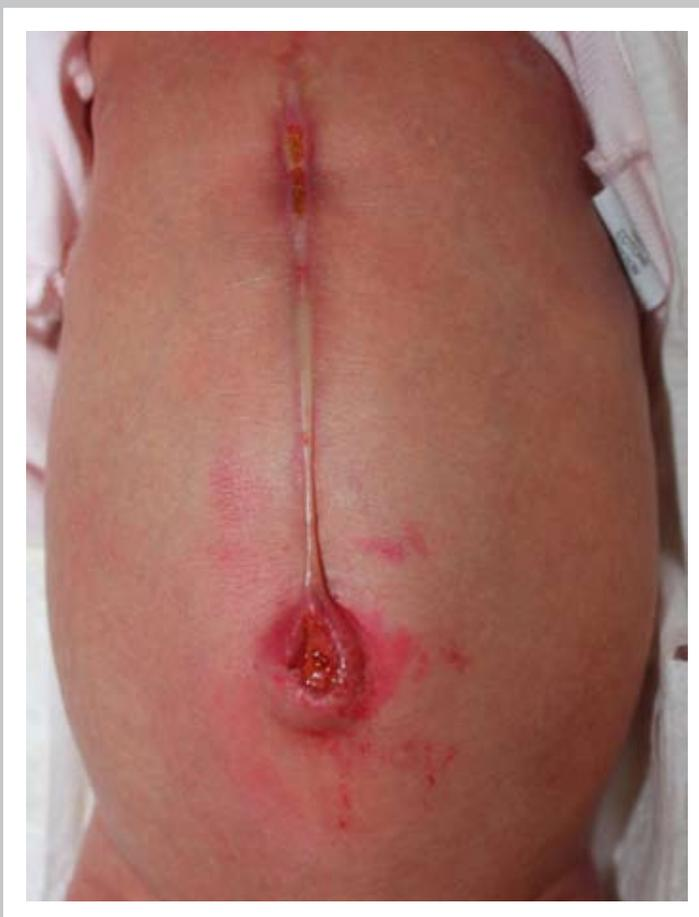

*Aplasia cutis congenita me-  
diana xifo-ombelicale.* 180

*Emangioma con inibizio-  
ne della crescita da com-  
pressione saltuaria.* 181

*Nevo a capelli lanosi e  
nevo epidermico del cuoio  
capelluto.* 182

*PseudoNEVIL.* 183

*Nevo con alone incogni-  
to.* 184

*Idrosadenite ascellare  
neonatale.* 186

*Alopecia areata incogni-  
ta dell'attaccatura dei ca-  
pelli.* 187

*Granuloma anulare dello  
scollato.* 188

*Leuconichia trasversa e  
solchi di Beau dopo mani,  
piedi, bocca.* 189

*Psoriasi e Cocksackie.* 190

*Carcinoma a cellule di  
Merkel metastatico.* 192

POST-GRADUATE JOURNAL OF  
THE EUROPEAN SOCIETY FOR  
PEDIATRIC DERMATOLOGY  
ISSN 2239 - 5709



vol. 24, **3** 2014